# Medicina de Familia. SEMERGEN



<http://www.elsevier.es/semergen>

## 5 - DOCTORA, ME DUELE LA PANTORRILLA. A PROPOSITO DE 3 CASOS

J. Martínez Frutos<sup>1</sup>, P. Hidalgo Valls<sup>2</sup>, I. Garcia Allas<sup>2</sup>, J.C. Martinez Vindel<sup>2</sup>, F.J. Gallego Laredo<sup>2</sup>, M. Soler Guerra<sup>2</sup>

<sup>1</sup>Médico de Familia. CAP Canaletas. Cerdanyola del Vallès. ICS. <sup>2</sup>Médico de Familia. CAP Rosa dels Vents, EAP Barberà del Vallès. ICS.

### Resumen

**Descripción del Caso:** Gregorio de 73 años con pluripatología y polimedcado, explica desde hace unos días dolor progresivo detrás de la rodilla que irradia hasta la pantorrilla y que le impide caminar correctamente. Rosa de 51 años, diabética en tratamiento con metformina, explica dolor de aparición súbita en pantorrilla hace 2 días al subir las escaleras de casa. David de 40 años, refiere dolor progresivo, sensación de entumecimiento e inflamación en pantorrilla desde hace 3 días. Exploración y pruebas complementarias: Gregorio: Rodilla de características artrósicas, aumentada de tamaño, sin signos flogóticos, sin hematomas, dolorosa a la movilización. Ecografía: Imagen anecoica bien delimitada en cara interna del hueco poplíteo entre las fibras del Gastrocnemio interno y el Semimembranoso. Imagen1

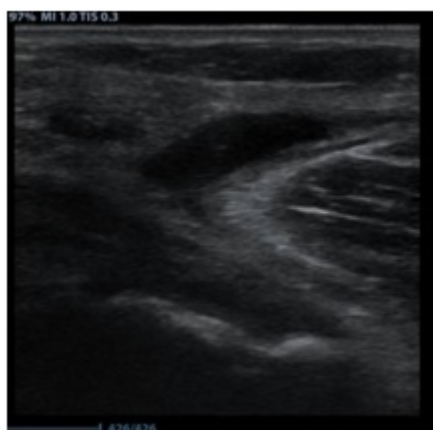

Quiste Baker Transversal



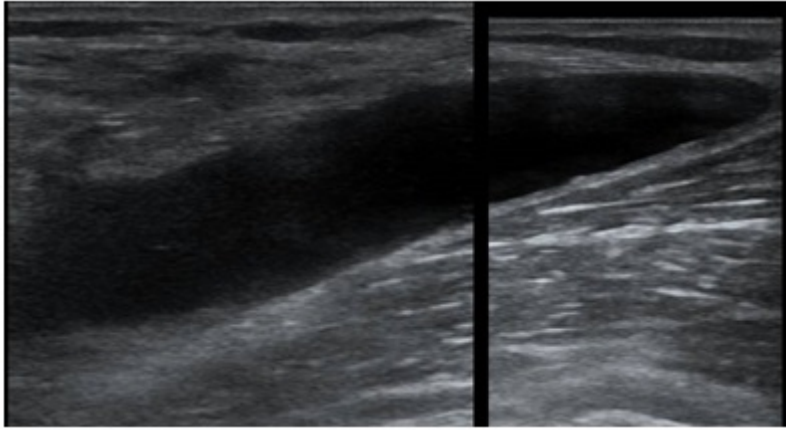

Quiste Baker Longitudinal

Rosa: Pantorrilla aumentada de tamaño con dolor a la presión en cara interna. Ecografía: Imagen anecoica entre las fibras de la porción distal del Gastrocnemio interno y el Soleo. Imagen2

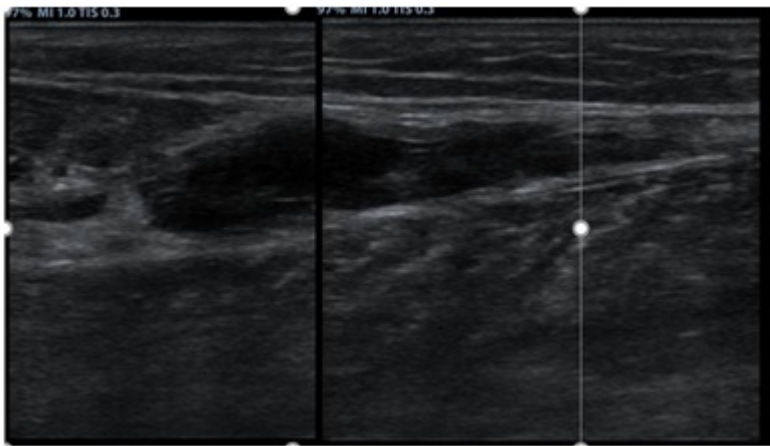

Desgarro Gastrocnemio

David: Pantorrilla aumentada de tamaño, caliente, eritematosa, con edema y dolor a la presión. Ecografía: En hueco poplíteo vena con contenido ecogénico en su interior, no compresible y sin Doppler. Imagen3



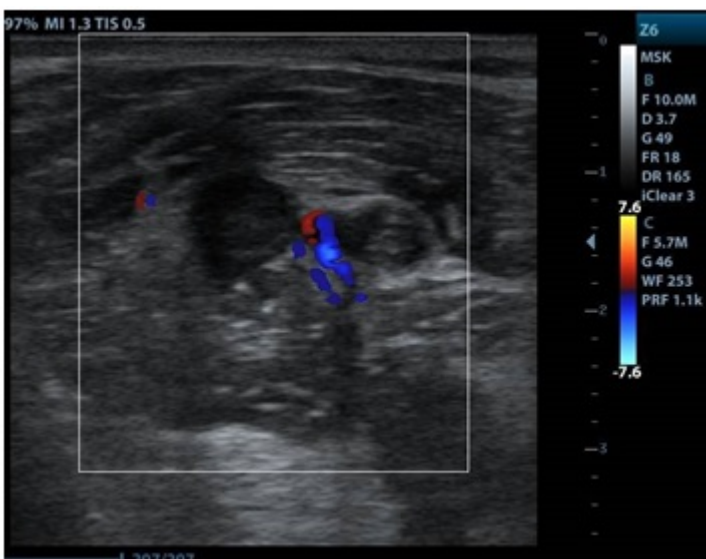

TVP transversal



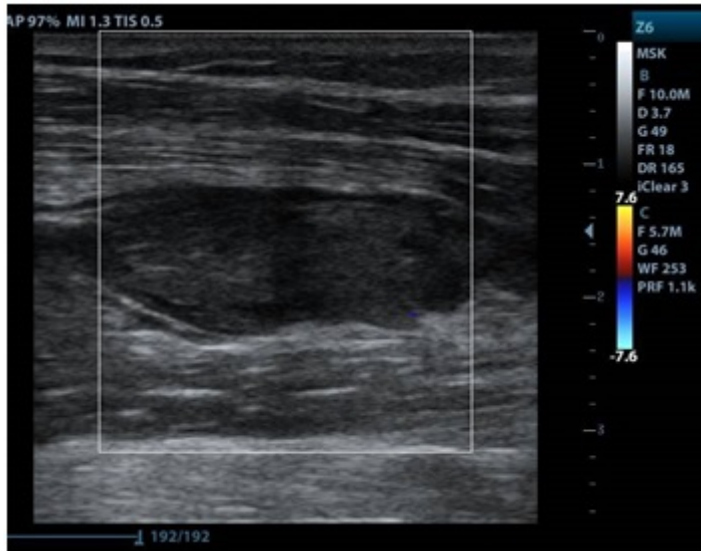

### TVP Longitudinal

Juicio Clínico: Gregorio: Quiste de Baker. Rosa: Desgarro inserción distal del Gastrocnemio Interno. David: Trombosis venosa profunda.

**Diagnóstico diferencial:** Se ha de establecer con los síndromes dolorosos de esta localización, como procesos inflamatorios o degenerativos de la articulación de la rodilla, Quiste de Baker complicado o no, Gangliones, TVP, aneurisma arteria poplítea, lesiones musculo-tendinosas.

**Comentario final:** El quiste de Baker, la TVP y las lesiones musculo-tendinosas son muy frecuentes, aunque la cínica y la exploración nos pueden orientar a su diagnóstico, la ecografía nos da el diagnóstico. Estos casos reafirman la gran utilidad de realizar una exploración ecográfica dirigida en la consulta de primaria por el médico de familia, para realizar un rápido diagnóstico, tratamiento y seguimiento del paciente, evitando derivaciones y pruebas complementarias.

**Palabras clave:** Ecografía Rodilla, Quiste Baker, Trombosis venosa profunda, Rotura muscular, Gastrocnemio, Gemelo.

### Bibliografía

12. Díaz Rodríguez N. La ecografía en Atención Primaria. Semergen. 2002;28: 376-384.

Bianchi S, Martinoli C. Ecografía Musculoesquelética. pp 280-284. Ed.:Marban ; Madrid 2014