



Fig. 1.



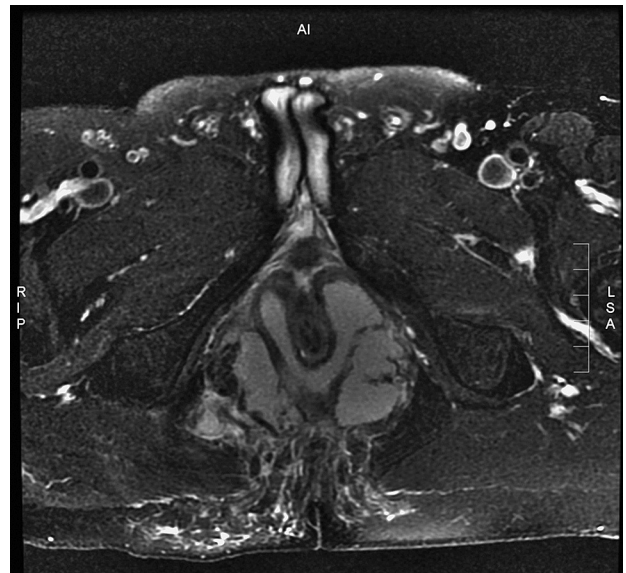

Fig. 2.

Paciente de 62 años con antecedente de absceso perianal drenado 1 año antes del ingreso. Acude a urgencias por proctalgia aguda y febrícula de 48 h de evolución.

En la exploración física perianal no se apreciaban signos claros de absceso perianal. La resonancia magnética mostró un absceso perianal con componente interesfinteriano y transesfinteriano en herradura que ocupaba prácticamente la totalidad de ambos espacios isquiorrectales y con extensión craneal hasta el músculo elevador del ano sin sobrepasarlo (figs. 1 y 2).

Se realizó drenaje quirúrgico del absceso con contraberturas en ambas fosas isquiorrectales y el paciente evolucionó satisfactoriamente.

Diagnóstico: Absceso perianal en herradura.

Claudio Silva^a, David Parés^a, José Maiques Liácer^b y Luis Grande^a

^aUnidad de Cirugía Colorrectal. Hospital del Mar. Barcelona. España.

^bServicio de Radiodiagnóstico CRC. Hospital del Mar. Barcelona. España.