



IMAGEN CLÍNICA DEL MES

Caso 1

Case 1



C. González Sánchez^a, G. Franch Arcas^a y F.S. Lozano Sánchez^{b,*}

^a Servicio de Cirugía General, Hospital Universitario de Salamanca, Salamanca, España

^b Servicio de Angiología y Cirugía Vascular, Hospital Universitario de Salamanca, Salamanca, España

Recibido el 30 de enero de 2014; aceptado el 7 de febrero de 2014

Disponible en Internet el 21 de marzo de 2014

Historia clínica

Mujer de 42 años, con HTA, dislipemia y diabetes mellitus. Estudiada por dolor abdominal. A la exploración se palpa masa abdominal. Se solicita TC abdominal (fig. 1 A y B).

Pregunta (solo una es correcta)

Qué diagnóstico cree más probable:

- a) Aneurisma
- b) Seudoaneurisma
- c) Paraganglioma
- d) Leiomioma

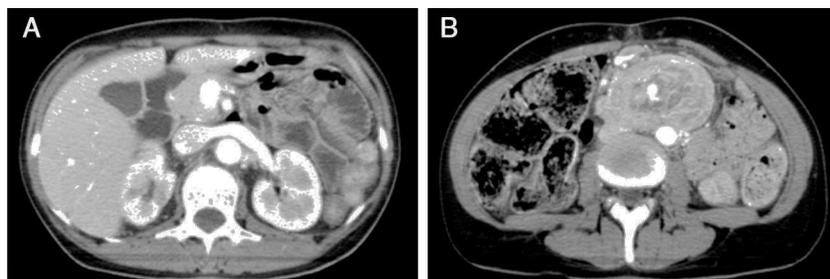

Figura 1 TC. A) Nivel vena renal izquierda; B) Nivel infrarenal: masa retroperitoneal (12 × 5 × 8 cm), interaortocava (rodeándolas 180°) y posterior a vasos mesentéricos. Marcada vascularización. No se descarta infiltración vascular.

* Autor para correspondencia.

Correo electrónico: lozano@usal.es (F.S. Lozano Sánchez).