

La imagen del mes

Trombosis postoperatoria del eje venoso esplenoportomesentérico

Postoperative portal-splenic-mesenteric venous thrombosis

Elías Domínguez-Comesaña*, Raúl Nicolás-Jiménez, Catherine Tomé-Espiñeira y Sergio Estévez-Fernández

Servicio de Cirugía, CHOP, Pontevedra, España



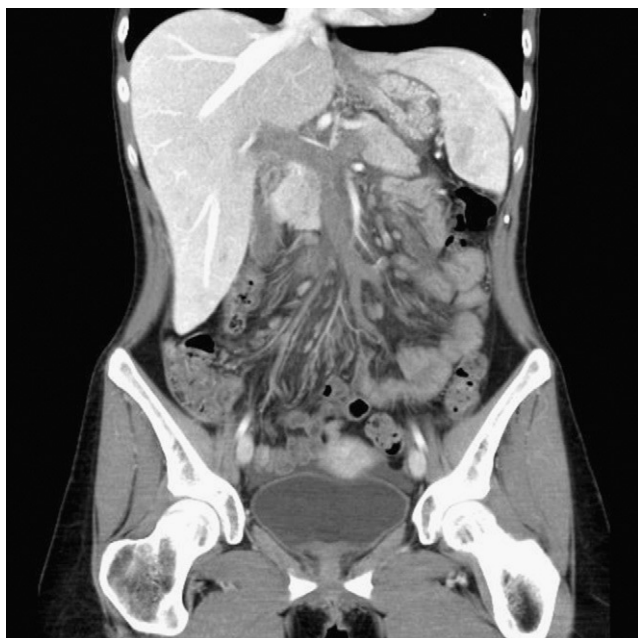

Figura 1



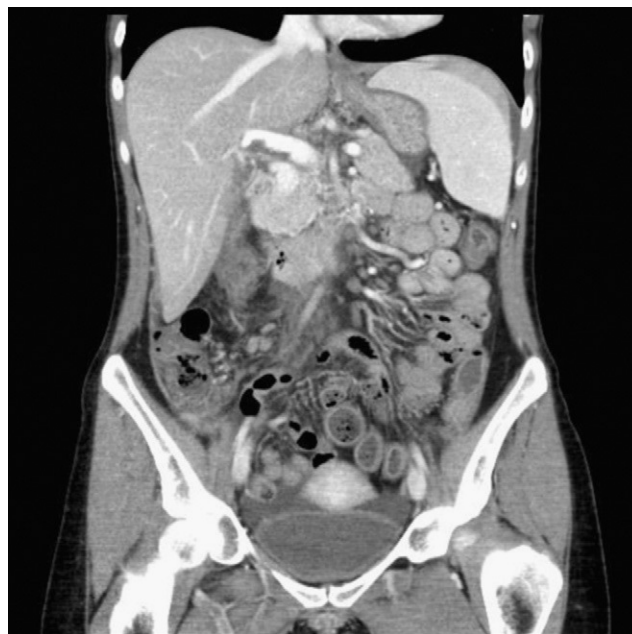

Figura 2

Mujer de 28 años de edad, tratada con anovulatorios, que reingresa 2 semanas después de una apendicectomía con un cuadro de dolor abdominal difuso acompañado de vómitos. El hemograma, el análisis bioquímico y de coagulación y el estudio de trombofilia fueron normales. La tomografía computarizada evidenció una trombosis del eje venoso esplenoportal y de la vena mesentérica superior y sus ramas (fig. 1). Se le trató con heparina de bajo peso molecular a dosis terapéuticas y se retiraron los anovulatorios; evolucionó favorablemente, con recanalización prácticamente completa del eje venoso esplenoportal y mesentérico (fig. 2), sin que presentase complicaciones.

*Autor para correspondencia.

Correo electrónico: eliasdominguez@telefonica.net (E. Domínguez-Comesaña).