

La imagen del mes

## Carcinoma de colon sigmoide en una hernia inguinal

### Sigmoid colon carcinoma in an inguinal hernia

Linda Roxana Pacheco Molina <sup>a,\*</sup>, María Carmen Vicente de Vera Floristan <sup>a</sup>  
y Marina Pardina Solano <sup>b</sup>

<sup>a</sup>Servicio de Medicina Interna, Hospital Universitario Arnau de Vilanova, Lleida, España

<sup>b</sup>Servicio de Radiología, Hospital Universitario Arnau de Vilanova, Lleida, España



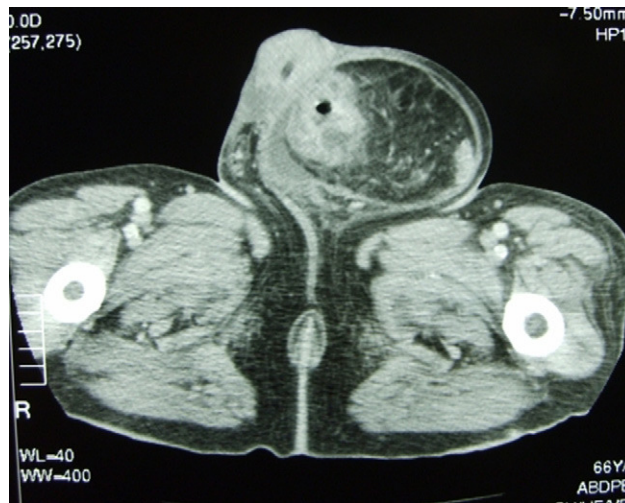

Figura 1

Varón de 77 años que ingresó para un estudio por síndrome tóxico y alteraciones del ritmo defecatorio. En el examen físico presentó una hernia inguinal izquierda irreducible que contenía una masa dura e indolora de muchos años de evolución en la que se había practicado una hernioplastia, pero recidivó posteriormente y no se reintervino. La tomografía axial computarizada de abdomen describió una imagen indicativa de tumor de colon (sigma/descendente) en el interior de la hernia inguinoescrotal izquierda (fig. 1). Se le realizó al paciente sigmoidectomía y hernioplastia, y el informe anatomopatológico confirmó que se trataba de un adenocarcinoma de colon sigmoide moderadamente diferenciado.

\* Autor para correspondencia.

Correo electrónico: linda\_rox@hotmail.com (L.R. Pacheco Molina).

0009-739X/\$ - see front matter © 2010 AEC. Publicado por Elsevier España, S.L. Todos los derechos reservados.

doi:10.1016/j.ciresp.2010.02.005