

La imagen del mes

Quistes triquilemales gigantes de cuero cabelludo

Giant trichilemmal cysts of the scalp

Francisco Javier Pérez Lara ^{a,*}, Arminda Ferrer Berges ^b, Juan Hernández Carmona ^a
y Horacio Oliva Muñoz ^a

^a Servicio de Cirugía General y Digestiva, Hospital de Antequera, Málaga, España

^b Servicio de Cirugía Plástica Reparadora y Estética, Hospital Carlos Haya, Málaga, España



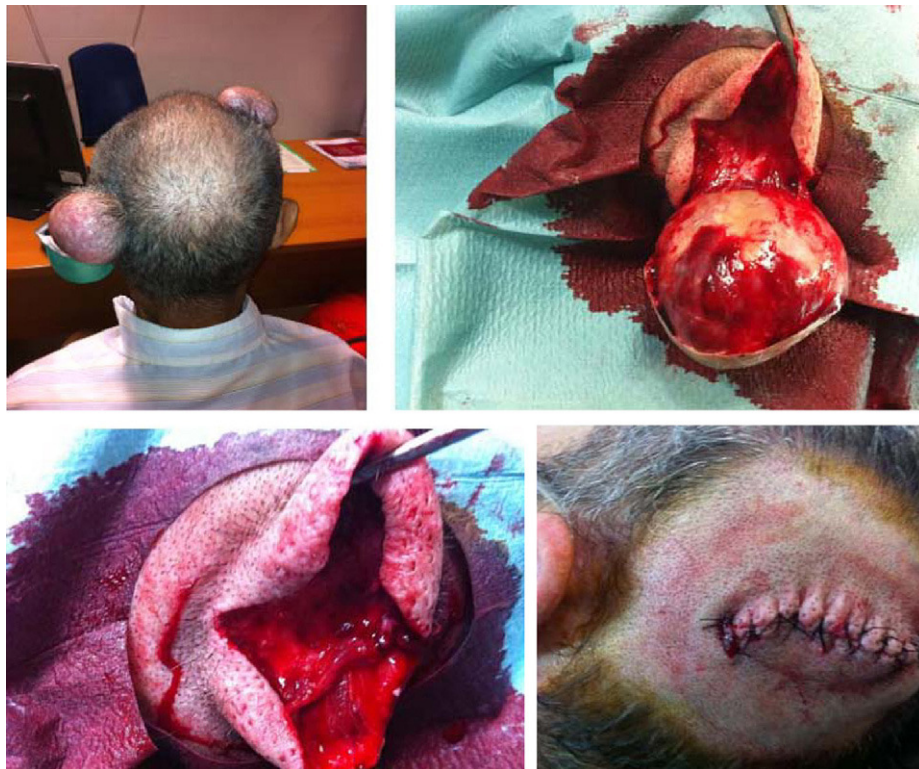

Figuras 1-4

Paciente varón de 74 años que consulta por presentar 2 tumorações de larga evolución (años) a nivel de cuero cabelludo. En la exploración física se observan 2 tumorações de 6×7 cm y 11×10 cm, con pedículos de implantación de 6 cm y 8 cm. Se plantea la intervención conservando 2 colgajos laterales de piel para poder realizar cierre sin tensión de la zona de resección de pedículo (6 y 8 cm respectivamente). Se intervine practicando resección de las 2 lesiones bajo anestesia local sin incidencias. El informe de Anatomía Patológica cataloga las lesiones como quistes pilares triquilemales (figs. 1-4).

* Autor para correspondencia.

Correo electrónico: javinewyork@hotmail.com (F.J. Pérez Lara).

0009-739X/\$ - see front matter © 2011 AEC. Publicado por Elsevier España, S.L. Todos los derechos reservados.

<http://dx.doi.org/10.1016/j.ciresp.2012.02.035>