

La imagen del mes

Schwannoma sublingual**Sublingual schwannoma**René Guedes de las Casas^a, Oscar Duménigo Arias^{b,*} e Yudisley Guerrero Osorio^c^a Servicio de Cirugía Reconstructiva, Hospital Universitario Clínico Quirúrgico "Amalia Simoni", Camagüey, Cuba^b Servicio de Cirugía General, Hospital Universitario Clínico Quirúrgico "Amalia Simoni", Camagüey, Cuba^c Servicio de Medicina General Integral Policlínica Comunitaria Docente "René Ávila Reyes", Holguín, Cuba

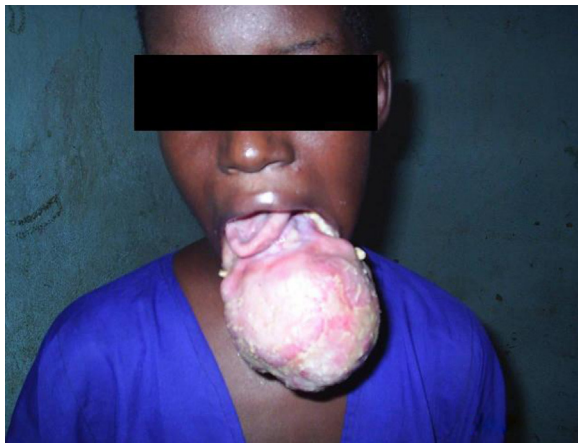

Figura 1 – Schwannoma sublingual (vista anterior).



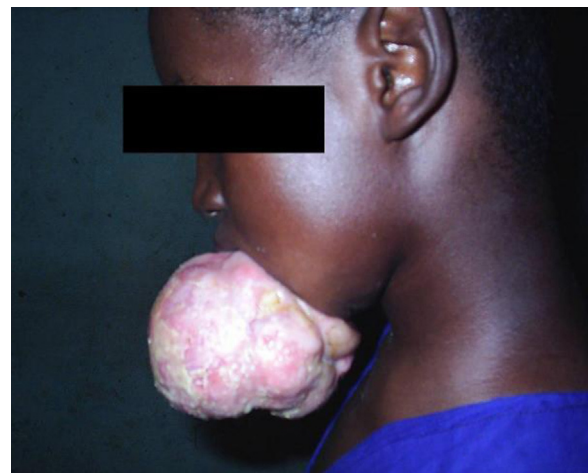

Figura 2 – Schwannoma sublingual (vista lateral).

Paciente masculino de 17 años con lesión vegetativa exuberante de la base de la lengua que protruye a través de la boca, de crecimiento lento, con varios años de evolución, de consistencia firme, relativamente móvil, que desplazaba la lengua hacia arriba y a la derecha, rodeada de mucosa oral normal, con seria repercusión estética, que además le dificultaba la alimentación, (figs. 1 y 2). Se realizó resección extracapsular de la masa que la biopsia identificó como un schwannoma.

* Autor para correspondencia.

Correo electrónico: dumenido69@yahoo.es (O. Duménigo Arias).

0009-739X/\$ – see front matter © 2012 AEC. Publicado por Elsevier España, S.L. Todos los derechos reservados.

<http://dx.doi.org/10.1016/j.ciresp.2012.07.011>