

La imagen del mes

Nevus cerebriforme gigante

Giant cerebriform nevus

Oscar Duménigo Arias^{a,*}, Yudisley Guerrero Osorio^b e Yamila Valiente Hernández^c^a Servicio de Cirugía General, Hospital Universitario Clínico Quirúrgico «Amalia Simoni», Camagüey, Cuba^b Servicio de Medicina General Integral, Policlínica Comunitaria Docente «René Ávila Reyes», Holguín, Cuba^c Servicio de Dermatología, Hospital Universitario Clínico Quirúrgico «Juan Bruno Zayas», Santiago de Cuba, Cuba

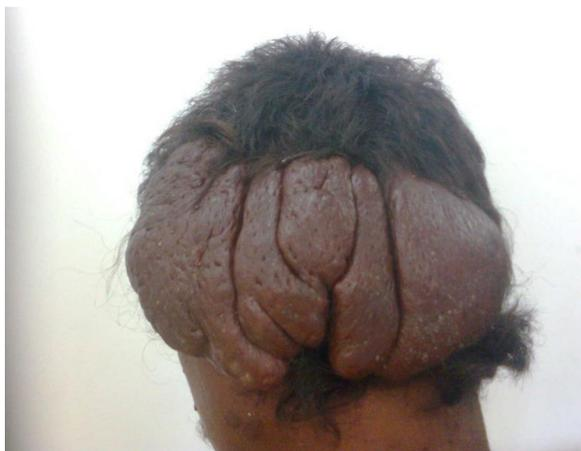

Figura 1



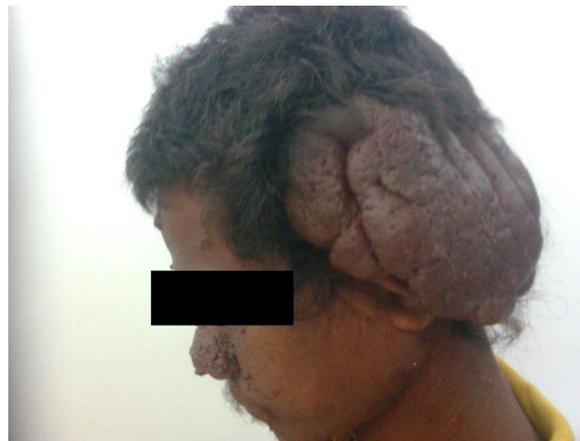

Figura 2

Paciente masculino de 22 años que nació con una lesión cutánea vegetante pequeña en la región retroauricular izquierda, la cual mostró un crecimiento lento hasta la pubertad, cuando se extendió desde la región temporal hasta la occipital, con exuberancia marcada y aspecto *cerebroide*, de consistencia firme, no dura; relativamente móvil que desplaza el pabellón auricular de ese lado, rodeada de cuero cabelludo normal, con seria repercusión estética, (figs. 1 y 2). Se realizaron estudios radiográficos y tomográficos en los que no se evidencian lesiones óseas, ni intracraneales. Se interconsulta con Dermatología considerando el diagnóstico clínico de *nevus cerebriforme* del cuero cabelludo.

* Autor para correspondencia.

Correo electrónico: dumenido69@yahoo.es (O. Duménigo Arias).

0009-739X/\$ – see front matter © 2012 AEC. Publicado por Elsevier España, S.L. Todos los derechos reservados.

<http://dx.doi.org/10.1016/j.ciresp.2012.07.015>