

La imagen del mes

Signo del donut en el linfoma tiroideo**Doughnut sign in thyroid lymphoma**

José Luis Muñoz de Nova^{*}, Ana Rodríguez Sánchez, Joaquín Gómez Ramírez
y Eduardo Larrañaga Barrera

Servicio de Cirugía General y del Aparato Digestivo, Hospital Universitario de la Princesa, Madrid, España



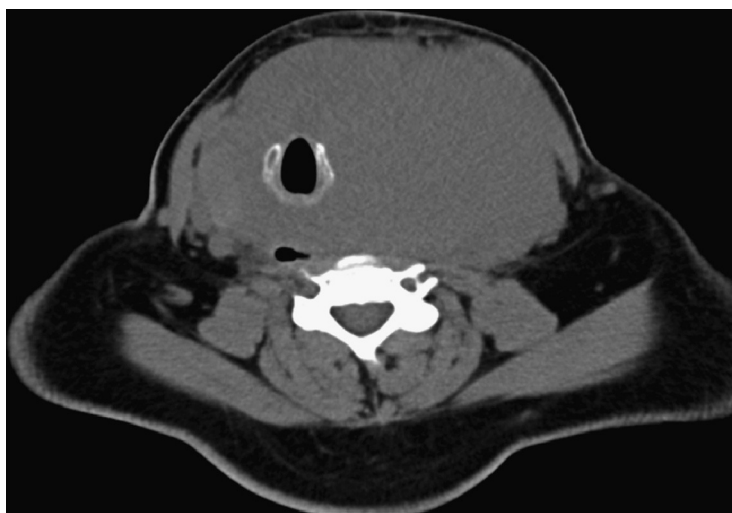

Figura 1

Mujer de 45 años, en seguimiento por bocio multinodular, que presenta un cuadro de rápido crecimiento del tamaño de la glándula tiroidea, asociando disfonía, disfagia para líquidos y disnea al adoptar decúbito. En la TC cervical se apreció una gran masa tiroidea ($12 \times 13 \times 8,5$ cm) que desplazaba y comprimía faringe y esófago, con disminución marcada de la luz traqueal (6 mm); asimismo presentaba el «signo del donut» al envolver la masa por completo la tráquea separándola del esófago (fig. 1), característico del linfoma tiroideo. Tras biopsia tiroidea, se diagnosticó de linfoma no Hodgkin difuso de células B grandes.

^{*} Autor para correspondencia.

Correo electrónico: pepedenova@gmail.com (J.L. Muñoz de Nova).

0009-739X/\$ – see front matter © 2012 AEC. Publicado por Elsevier España, S.L. Todos los derechos reservados.

<http://dx.doi.org/10.1016/j.ciresp.2012.07.018>