

La imagen del mes

Hernia traumática del estómago a través de la pared abdominal

Traumatic stomach hernia through the abdominal wall

Luis Enrique Lezcano Gort^{a,*} e Imara Herrera Denis^b^a Servicio de Urgencias, Hospital Tierra de Barros, Almendralejo, España^b Centro Coordinador de Urgencias de Extremadura, Mérida, España

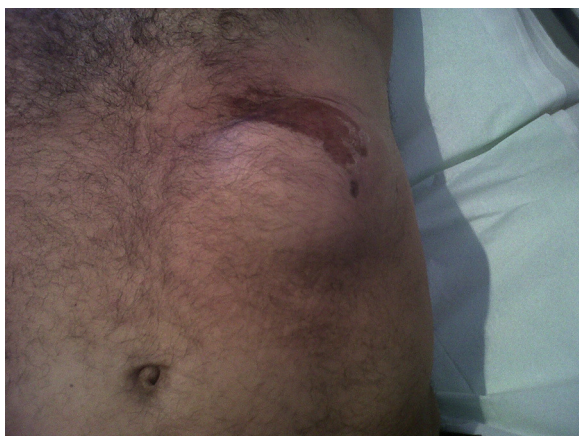

Figura 1



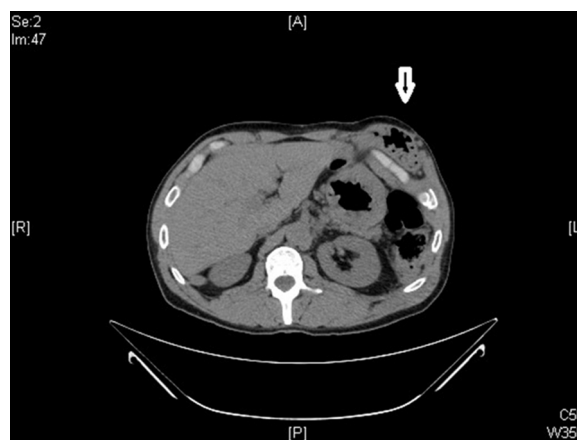

Figura 2

Varon de 50 años sin antecedentes personales de interés, trasladado a urgencias por traumatismo abdominal cerrado resultante de atrición por maquinaria agrícola. A su llegada se aprecian laceración y tumoración irreductible en hemiabdomen superior izquierdo (fig. 1). Se realizó tomografía computarizada abdominal, objetivándose rotura de la musculatura oblicua de la pared anterolateral del hemiabdomen izquierdo de 4,8 cm de longitud, con eventración al tejido celular subcutáneo del cuerpo del estómago y grasa perigástrica, sin signos de sufrimiento herniario (fig. 2). En la laparotomía exploradora se detectó, además, una lesión por tracción del mesenterio del colon transverso, realizándose la resección del tramo isquémico y anastomosis primaria.

* Autor para correspondencia.

Correo electrónico: lezcanogort@gmail.com (L.E. Lezcano Gort).

0009-739X/\$ – see front matter © 2012 AEC. Publicado por Elsevier España, S.L. Todos los derechos reservados.

<http://dx.doi.org/10.1016/j.ciresp.2012.10.014>