

La imagen del mes

Pancreatitis enfisematosa

Emphysematous pancreatitis

María Riaño Molleda^{*}, Marta González Andaluz, Mónica González Noriega y Federico Castillo Suescún

Servicio de Cirugía General y del Aparato Digestivo, Hospital Universitario Marqués de Valdecilla, Santander, España



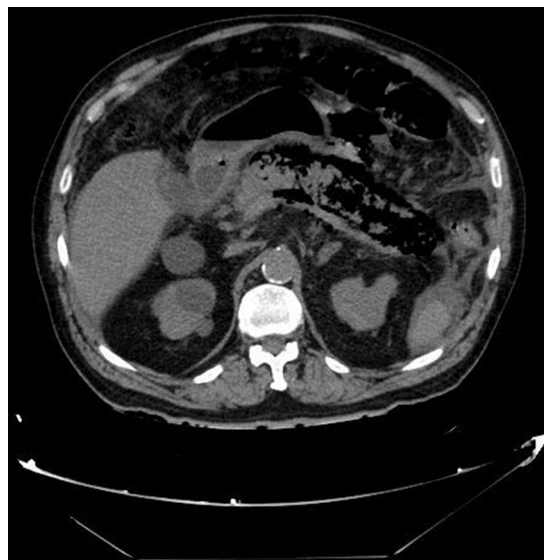

Figura 1

Paciente de 80 años que acude a Urgencias por dolor abdominal de 12 h, localizado en el epigastrio, junto con fiebre y coluria. En la exploración muestra un abdomen distendido y doloroso de forma difusa e ictericia. Analíticamente presenta 12.900 leucocitos, 32 cayados, PCR 27,5, lactato 52,8 y amilasa 1.231. La TAC evidencia pancreatitis enfisematosa (fig. 1). El desarrollo de síndrome compartimental obligó a la intervención quirúrgica urgente, donde se observa pancreatitis necrohemorrágica corporocaudal. El paciente fallece tras 15 días en la unidad de cuidados intensivos, tras 3 revisiones quirúrgicas, la última en la que se aprecia isquemia de 1,5 m del intestino delgado.

^{*} Autor para correspondencia.

Correo electrónico: unsukumalau@hotmail.com (M. Riaño Molleda).

0009-739X/\$ - see front matter © 2013 AEC. Publicado por Elsevier España, S.L. Todos los derechos reservados.

<http://dx.doi.org/10.1016/j.ciresp.2013.07.010>