

## La imagen del mes

## Hernia diafragmática intrapericárdica postraumática de diagnóstico tardío

### Delayed diagnosis of a traumatic intrapericardial diaphragmatic hernia



Mauricio Burneo Esteves\*, Alejandro Sanchez Arteaga, Jesús Lago Oliver  
y Fernando Turégano Fuentes

Servicio de Cirugía General y del Aparato Digestivo II, Hospital General Universitario Gregorio Marañón, Madrid, España



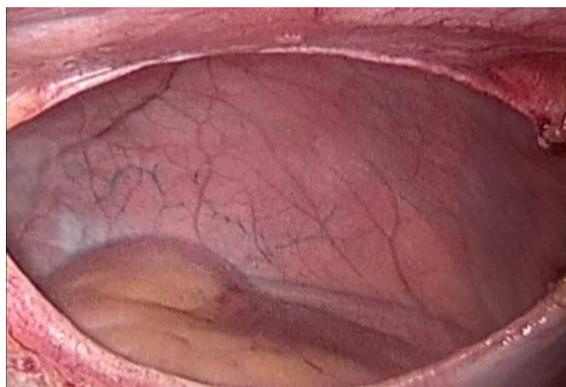

Figura 1

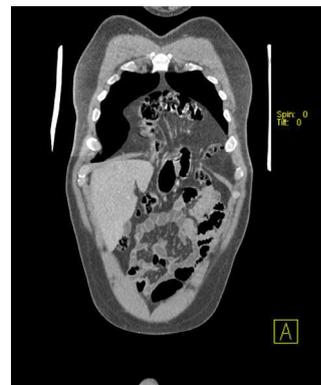

Figura 2

#### Presentación del caso

Presentamos la imagen de un paciente de 43 años con antecedente de traumatismo abdominal cerrado en la infancia que acude por dispepsia y dolor epigástrico de 18 meses de evolución, por lo que a lo largo del estudio se le realiza una TC toracoabdominal, observando herniación en saco pericárdico del colon transverso y de parte del estómago (fig. 1). Fue tratado con cirugía laparoscópica, donde se evidenció un defecto de 10 × 7 cm en la zona central del diafragma (fig. 2), conteniendo colon transverso y epiplón mayor en el saco pericárdico. Se realiza reducción del contenido y posterior colocación de malla.

\* Autor para correspondencia.

Correo electrónico: [mauricioburneo@hotmail.com](mailto:mauricioburneo@hotmail.com) (M. Burneo Esteves).

<http://dx.doi.org/10.1016/j.ciresp.2014.03.009>

0009-739X/© 2014 AEC. Publicado por Elsevier España, S.L.U. Todos los derechos reservados.