

La imagen del mes

Fibrosarcoma del adulto: manejo quirúrgico en países en vías de desarrollo



Adult fibrosarcoma: Surgical management in developing countries

Elena Gil Gómez*, José Manuel Rodríguez González, Quiteria Francisca Hernández Agüera y José Gil Martínez

Servicio de Cirugía General, Hospital Clínico Universitario Virgen de la Arrixaca, Murcia, España



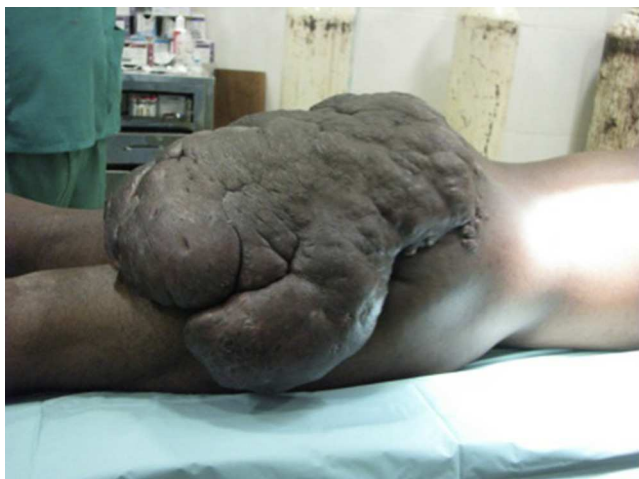

Figura 1



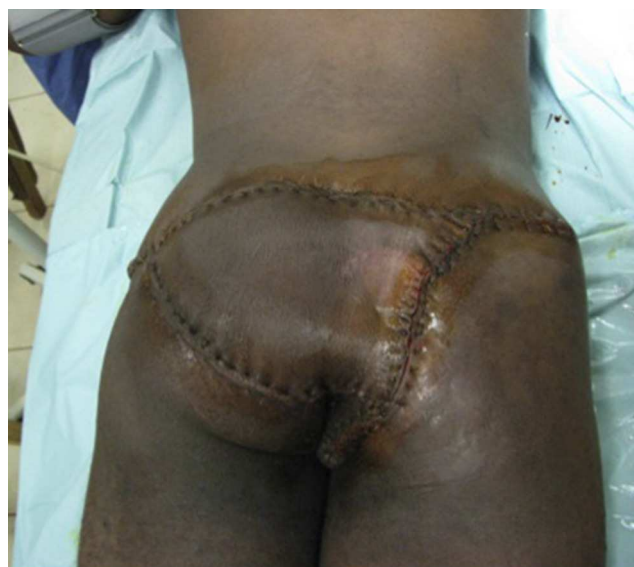

Figura 2

Los sarcomas son un grupo raro y heterogéneo de tumores malignos de origen mesenquimal. En EE.UU. se diagnostican 12.020 nuevos casos/año, causando 4.740 muertes. El fibrosarcoma del adulto es un sarcoma de células fusiformes infrecuente, localizado en tejidos blandos profundos del tronco o extremidades, en adultos de mediana edad. En septiembre de 2011 la ONG «Cirugía Solidaria» intervino a un varón de 36 años (Camerún), por tumoración de larga evolución en zona lumbar-glútea (fig. 1). Se realizó exéresis completa, reconstruyendo el defecto con colgajo en «V-Y» (fig. 2). El paciente fue dado de alta a los 3 días sin complicaciones.

Conflicto de intereses

Los autores declaran que no existe conflicto de intereses.

* Autor para correspondencia.

Correo electrónico: elenagilgomez@gmail.com (E. Gil Gómez).

<http://dx.doi.org/10.1016/j.ciresp.2014.10.011>

0009-739X/© 2014 AEC. Publicado por Elsevier España, S.L.U. Todos los derechos reservados.