



La imagen del mes

## Fístula colouterina secundaria a enfermedad diverticular del colon. Hallazgo radiográfico incidental



Colo-uterine fistula due to colonic diverticulitis.  
Incidental radiological finding

Carlos Bermello Meza\*, Oscar Caso, Cristina Cobo y Carlos Jiménez Romero

Servicio de Cirugía General y del Aparato Digestivo, Hospital 12 de Octubre, Madrid, España



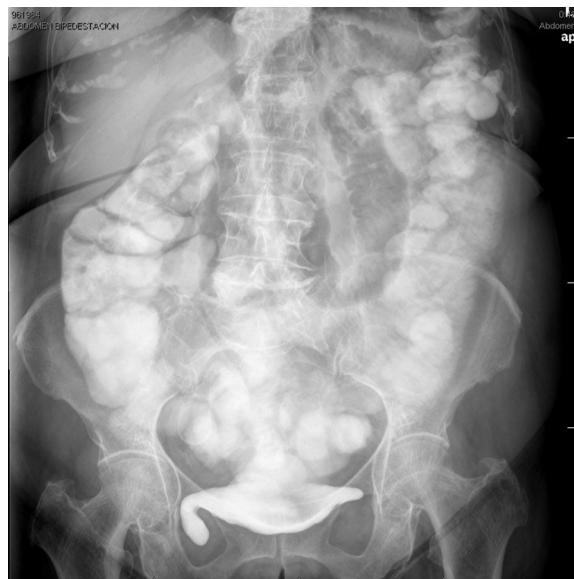

Figura 1

Mujer de 77 años, que acude a urgencias por dolor, distensión abdominal, vómitos y ausencia de tránsito intestinal de 24 h. A la exploración física presentaba un abdomen distendido, doloroso de manera difusa, sin irritación peritoneal, y pequeña hernia inguinal derecha que se redujo manualmente. Tras la administración de gastrografín, para estudio del tránsito intestinal, se puso de manifiesto el paso de contraste a cavidad uterina. (fig. 1).

Tras la reducción herniaria, la sintomatología mejoró, objetivándose inicio de tránsito; por lo que se decide observación.

\* Autor para correspondencia.

Correo electrónico: [carfer\\_bm@yahoo.com](mailto:carfer_bm@yahoo.com) (C. Bermello Meza).

<http://dx.doi.org/10.1016/j.ciresp.2015.09.002>

0009-739X/© 2015 AEC. Publicado por Elsevier España, S.L.U. Todos los derechos reservados.