



CIRUGÍA ESPAÑOLA

www.elsevier.es/cirugia



La imagen del mes

Abdomen agudo en paciente anciano

Acute abdomen in an elderly patient



Guillermo Millán Gallizo*, Ana Navarro Gonzalo, María José Palacios Fanlo y Marta Allué Cabañuz

Servicio de Cirugía General y Aparato Digestivo, Hospital Clínico Universitario Lozano Blesa, Zaragoza, España



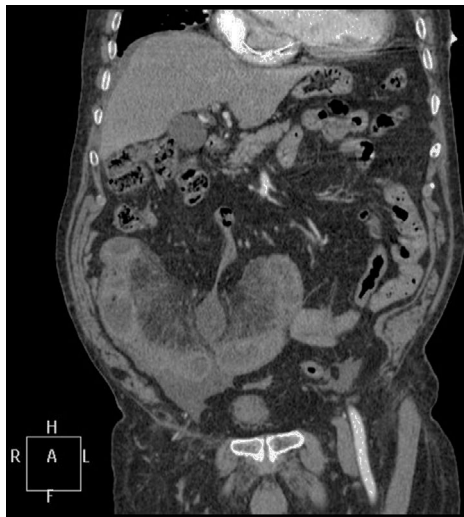

Figura 1

Paciente de 92 años valorado en urgencias por intenso dolor abdominal difuso de 6 h de evolución, con signos de irritación peritoneal a la exploración. La tomografía computarizada urgente mostró en fosa ilíaca derecha una imagen de dilatación de asas de intestino delgado que aparecían concéntricamente alrededor de vasos en disposición radial («signo de la rueda de carro») (fig. 1). Estos hallazgos eran compatibles con una volvulación intestinal y probable compromiso vascular asociado. Se realizó intervención quirúrgica urgente, encontrando una hernia interna debida a una adherencia que implicaba a un tramo de 180 cm de yeyuno-íleon, que precisó resección.

* Autor para correspondencia.

Correos electrónicos: gmillangallizo@gmail.com, guille209@hotmail.com (G. Millán Gallizo).

<http://dx.doi.org/10.1016/j.ciresp.2016.03.005>

0009-739X/© 2016 AEC. Publicado por Elsevier España, S.L.U. Todos los derechos reservados.