



## La imagen del mes

## Cuerpo extraño rectal

## Foreign body of the rectum



Elena Romera Barba<sup>\*</sup>, Rafael González-Costea Martínez, María Inmaculada Navarro García y José Luis Vázquez Rojas

Servicio de Cirugía General y del Aparato Digestivo, Hospital General Universitario Santa Lucía, Cartagena, Murcia, España



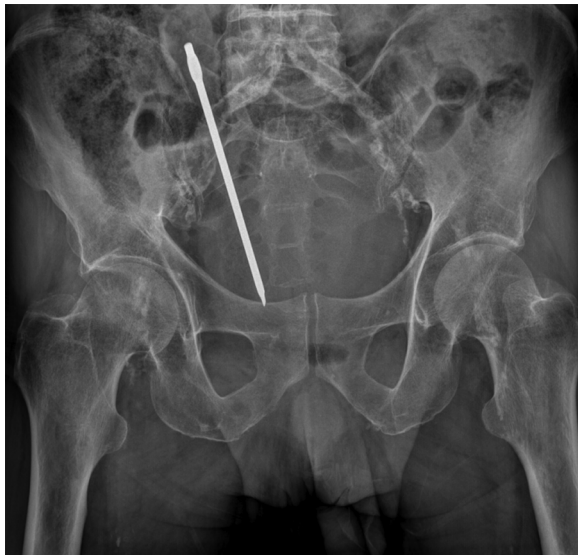

Figura 1



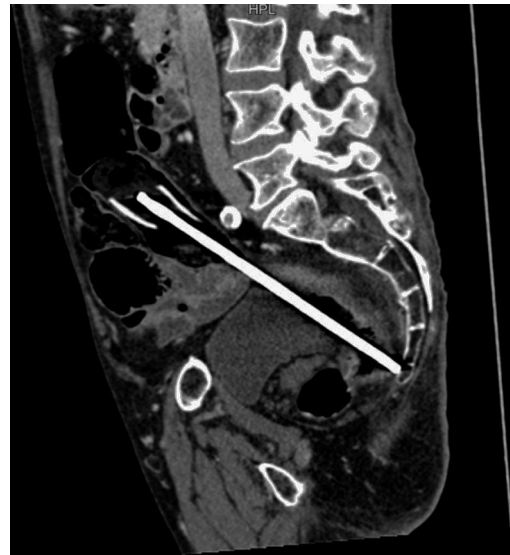

Figura 2

Varón de 68 años, con antecedente de adenoma vellosos extirpado mediante colonoscopia, que acudió a urgencias por introducción de un destornillador por el ano. A la exploración abdominal presentaba dolor a la palpación en hipogastrio, sin defensa ni peritonismo. Al tacto rectal se apreciaba a punta de dedo la extremidad de un objeto metálico, que no pudo extraerse. La radiografía de abdomen (fig. 1) demostró en localización pélvica el cuerpo extraño. Se realizó tomografía computarizada abdominal (fig. 2) que confirmó su presencia y ubicación, descartando perforación intestinal. Bajo anestesia raquídea se procedió a la extracción del mismo por vía trans-anal, realizándose a continuación una rectoscopia que descartó lesiones de la mucosa rectal. El paciente fue dado de alta 24 h después, sin complicaciones.

<sup>\*</sup> Autor para correspondencia.

Correo electrónico: [percentila@hotmail.com](mailto:percentila@hotmail.com) (E. Romera Barba).

<http://dx.doi.org/10.1016/j.ciresp.2016.12.009>

0009-739X/© 2016 AEC. Publicado por Elsevier España, S.L.U. Todos los derechos reservados.