



## La imagen del mes

## Fístula perianal compleja

## Complex Perianal Fistula



Adriana Cavero Ibiricu\*, Vicente Simó Fernández, Enrique Pastor Teso  
y Jorge Arredondo Chaves

Servicio de Cirugía General y del Aparato Digestivo, Complejo Asistencial Universitario de León, León, España



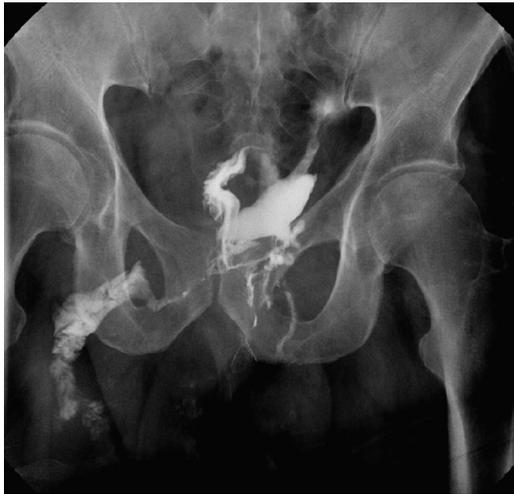

Figura 1



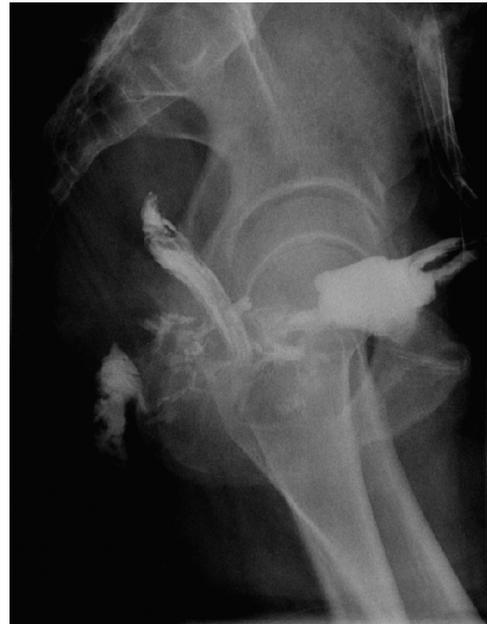

Figura 2

Varón de 60 años con antecedente de drenaje de absceso en pierna derecha. Consulta por supuración suprapúbica y perineal de meses de evolución. A la exploración se objetiva fístula perianal transesfinteriana compleja con orificios externos derecho e izquierdo. La fistulografía (figs. 1 y 2) evidencia al introducir contraste a través del orificio abdominal, una cavidad en el lado izquierdo de la pelvis de  $5 \times 2$  cm con varios trayectos fistulosos hacia periné que conectan con ano, y otro descendente hacia raíz de muslo derecho. Se interviene realizando apertura del espacio postanal, drenaje isquiorrectal y colocación de setón. La evolución postoperatoria es favorable con lavados por arrastre a través de los orificios fistulosos externos.

### Agradecimientos

Agradecimientos a mis compañeros cirujanos y al Servicio de Radiología General del Complejo Asistencial Universitario de León.

\* Autor para correspondencia.

Correo electrónico: [acavero101@gmail.com](mailto:acavero101@gmail.com) (A. Cavero Ibiricu).

<https://doi.org/10.1016/j.ciresp.2017.12.010>

0009-739X/© 2018 AEC. Publicado por Elsevier España, S.L.U. Todos los derechos reservados.