



La imagen del mes

## Obstrucción por acúmulo de semillas: una curiosa presentación del divertículo de Meckel en adultos



### Bowel obstruction caused by seeds accumulation: An unusual presentation of Meckel's diverticulum in adults

Victoria María Maderuelo García\*, María Belén Rodríguez Sanz, Francisca Moreno Racionero y José Luis Álvarez Conde

Servicio de Cirugía General y del Aparato Digestivo, Complejo Asistencial Universitario de Palencia, Palencia, España



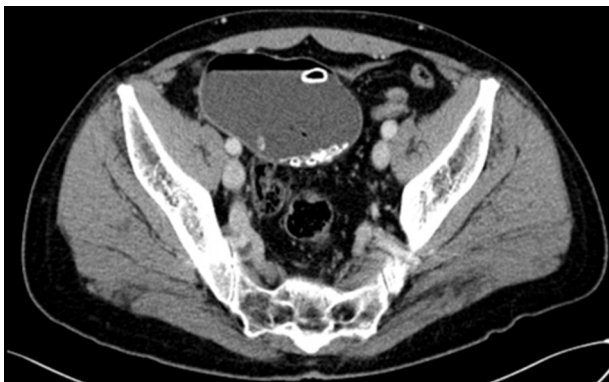

Figura 1



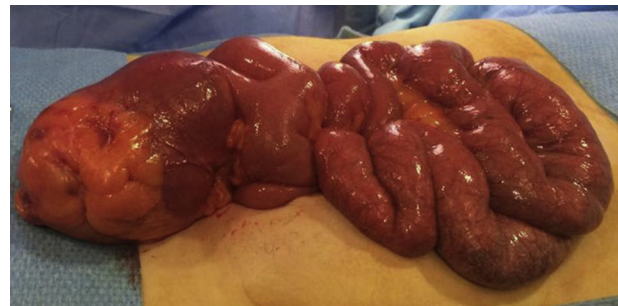

Figura 2

Varón de 54 años que acude a Urgencias por dolor abdominal en la fosa iliaca derecha de 3 h de evolución. Analíticamente presenta elevación de la proteína C reactiva y leucocitosis con neutrofilia. En la TAC (fig. 1) se visualiza una dilatación del asa ileal distal de 10 × 6 cm con múltiples cuerpos extraños, condicionando una obstrucción intestinal. Tras una laparotomía urgente se halla en el íleon terminal (fig. 2) un divertículo de Meckel con gran dilatación. Se realiza diverticulectomía. Al abrir el divertículo resecaado se encuentran múltiples semillas. Anatomía Patológica confirma el diagnóstico de divertículo con intensa inflamación crónica sin evidencia de malignidad.

Diagnóstico: obstrucción intestinal por divertículo de Meckel.

\* Autor para correspondencia.

Correo electrónico: [victoriamaderuelo@gmail.com](mailto:victoriamaderuelo@gmail.com) (V.M. Maderuelo García).

<https://doi.org/10.1016/j.ciresp.2019.02.005>

0009-739X/© 2019 AEC. Publicado por Elsevier España, S.L.U. Todos los derechos reservados.