



Video de mes

Resección segmentaria duodenal por tumor del estroma gastrointestinal: abordaje completamente laparoscópico

Duodenal segmentary resection for gastrointestinal stromal tumour: A full laparoscopic approach

Jaume Tur Martínez*, Pablo Muriel, Alfredo Escartín y Jorge Juan Olsina

Servicio de Cirugía General y Aparato Digestivo, Hospital Universitari Arnau de Vilanova, Lleida, España

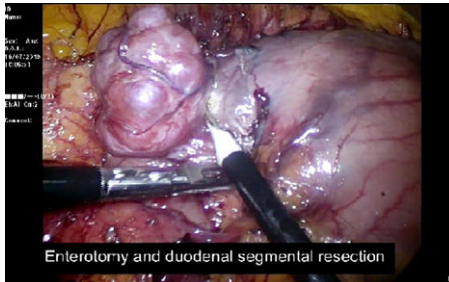

Figura 1

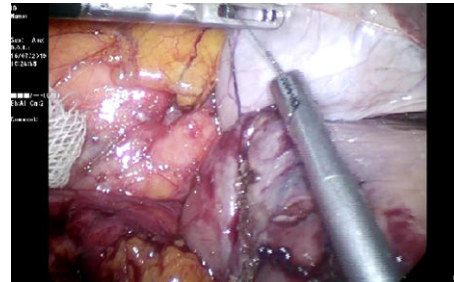

Figura 2

Los tumores gastrointestinales del estroma predominan en el estómago (60%) y el intestino delgado (35%), siendo la localización duodenal poco frecuente (< 5%)¹. Según la porción duodenal afectada y el tamaño del tumor, el tratamiento quirúrgico puede oscilar desde resección local o segmentectomía duodenal hasta requerir una duodenopancreatectomía cefálica².

Presentamos el caso de un varón de 81 años que comenzó con clínica de hemorragia digestiva alta, diagnosticándose de tumoración en 1.^a-2.^a porción duodenal, compatible con un tumor gastrointestinal del estroma. Tras control endoscópico del sangrado y con estudio de extensión negativo, se realizó electivamente segmentectomía laparoscópica de 1.^a-2.^a porción duodenal y sutura primaria con epiploplastia (figs. 1 y 2).

Anexo. Material adicional

Se puede consultar material adicional a este artículo en su versión electrónica disponible en [doi:10.1016/j.ciresp.2019.08.011](https://doi.org/10.1016/j.ciresp.2019.08.011)

BIBLIOGRAFÍA

1. Beham A, Schaefer IM, Cameron S, von Hammerstein K, Füzési L, Ramadori G, et al. Duodenal GIST: A single center experience. *Int J Colorectal Dis.* 2013;28:581–90.
2. Johnston FM, Kneuert PJ, Cameron JL, Sanford D, Fisher S, Turley R, et al. Presentation and management of gastrointestinal stromal tumors of the duodenum: A multi-institutional analysis. *Ann Surg Oncol.* 2012;19:3351–60.

* Autor para correspondencia.

Correo electrónico: jaume.tur.martinez@gmail.com (J. Tur Martínez).

<https://doi.org/10.1016/j.ciresp.2019.08.011>

0009-739X/© 2019 AEC. Publicado por Elsevier España, S.L.U. Todos los derechos reservados.