



La imagen del mes

Carcinoma epidermoide de la piel en la enfermedad de Crohn



Epidermoid Carcinoma of the Skin in Crohn's Disease

Cristina Monteiro*, Bruno Ribeiro da Silva y Alberto Midões

Cirugía General de la Unidade Local de Saúde do Alto Minho, Hospital de Santa Luzia, Estrada de Santa Luzia, Viana do Castelo, Portugal



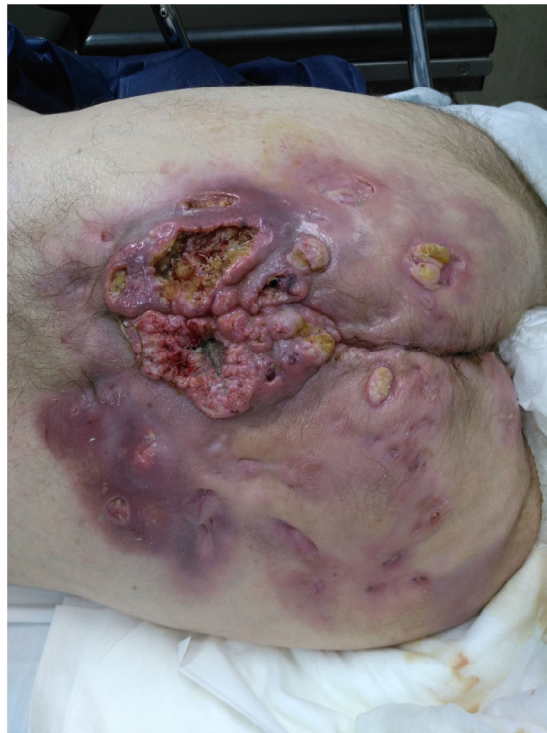

Figura 1

Varón de 63 años con enfermedad de Crohn conocida. Viene a urgencias por fiebre, dolor y drenaje purulento en la región lumbosacra. Presentaba múltiples fistulas enterocutáneas y una lesión exofítica (fig. 1). Se interviene de forma programada para confección de colostomía y se instituye tratamiento con adalimumab e azatioprina. La biopsia de la lesión exofítica revela ser un carcinoma epidermoide de la piel.

Diagnóstico: Enfermedad de Crohn complicada de fistulización entero-cutánea con degeneración maligna de la piel.

* Autor para correspondencia.

Correo electrónico: cristina_f_monteiro@hotmail.com (C. Monteiro).

<https://doi.org/10.1016/j.ciresp.2020.05.019>

0009-739X/© 2020 AEC. Publicado por Elsevier España, S.L.U. Todos los derechos reservados.