



La imagen del mes

Hallazgo incidental de textiloma abdominal simulando tumor GIST

Incidental finding of abdominal textiloma simulating GIST tumor

Erlinda Daniela Padilla Zegarra ^{a,*}, Carles Olona Casas ^a, Laia Adalid Llansa ^b
y Rosa Jorba Martín ^a

^a Servicio de Cirugía General y Digestiva. Hospital Universitario Joan XXIII, Tarragona, España

^b Servicio de Anatomía Patológica. Hospital Universitario Joan XXIII, Tarragona, España



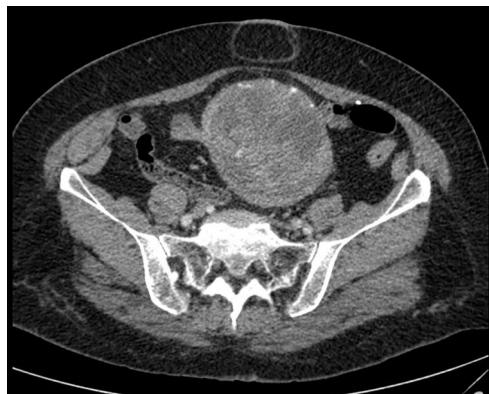

Figura 1



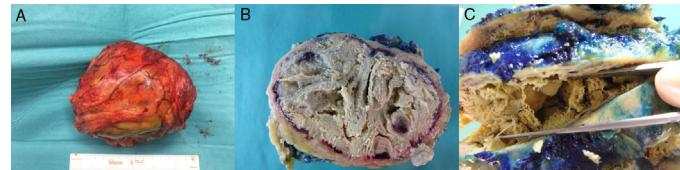

Figura 2

Mujer de 62 años, con antecedente de colecistectomía por laparotomía media en el año 1999. Valorada en consultas externas por hernia incisional. Se realizó tomografía computarizada encontrando una tumoración dependiente de asa ileal heterogénea, sugestiva de tumor del estroma gastrointestinal (GIST) y dos hernias incisionales. (M2, M3-W1) (fig. 1).

En la intervención quirúrgica se realizó resección en bloque de la tumoración y segmento ileal (5 cm), con anastomosis latero-lateral mecánica y eventroplastía de Chevrel. Postoperatorio correcto.

El informe de anatomía patológica reportó una tumoración revestida por cápsula fibrosa y múltiples estructuras alargadas correspondientes a material no biológico, compatible con textiloma (fig. 2).

* Autor para correspondencia.

Correo electrónico: erlindadpz@gmail.com (E.D. Padilla Zegarra).

<https://doi.org/10.1016/j.ciresp.2020.06.007>

0009-739X/© 2020 AEC. Publicado por Elsevier España, S.L.U. Todos los derechos reservados.