

## CUÁL ES SU MANEJO. CASO CLÍNICO

### Caso clínico 4. ¿Cuál sería su abordaje diagnóstico y terapéutico?

#### *Clinical Case 4. What would be your diagnostic and therapeutic approach?*

**Jaime Andrés Cajigas Plata\***

*Especialista en Urología, Clínica de Marly, Bogotá, Colombia*

Paciente masculino de 53 años, sin antecedentes clínicos de importancia, que consulta por estudio de tos. Hace 2 años se estudió dolor andominal sin diagnóstico. En TAC se evidencia masa renal derecha con un diámetro superior a 6.5 cms. Tórax negativo, calcio 9.3, creatinina 1.2.



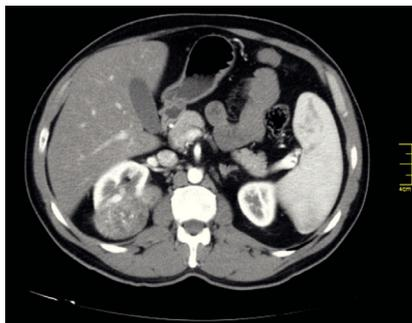

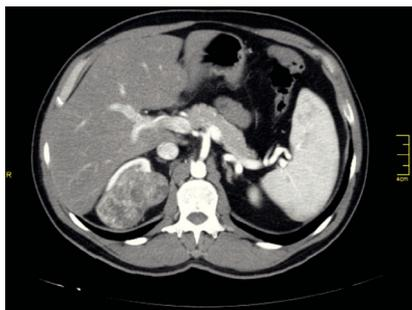

**Figuras 1 y 2** Tomografía axial computarizada (TAC) abdominal contrastada en cortes axiales.



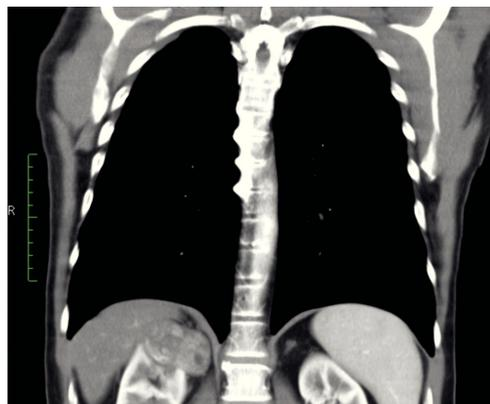

**Figura 3** Tomografía axial computarizada (TAC) de tórax en reconstrucción coronal.

#### Condiciones del concurso

Las respuestas se recibirán en el correo de la Revista de la Sociedad ([revistaurologiacolombiana@scu.org.co](mailto:revistaurologiacolombiana@scu.org.co)) dentro de los 15 días siguientes a la fecha de su publicación.

Las respuestas más acertadas serán revisadas por el comité editorial y la ganadora, junto con las demás respuestas ganadoras de los otros números del año, se llevarán a sorteo para un viaje de patrocinio completo a un congreso internacional.

\*Autor para correspondencia.

Correo electrónico: [jacajigas@hotmail.com](mailto:jacajigas@hotmail.com)