



CUÁL ES SU MANEJO. CASO CLÍNICO

### Caso clínico 3. ¿Cuál sería su enfoque terapéutico?

### Clinical Case 3. What would be your therapeutic approach?



Jaime Andrés Cajigas Plata

*Especialista en Urología, Clínica de Marly, Bogotá, Colombia*

Mujer de 27 años con infección urinaria recurrente, con episodio de cólico reno ureteral derecho con expulsión de lito de 4mm (figs. 1-3).

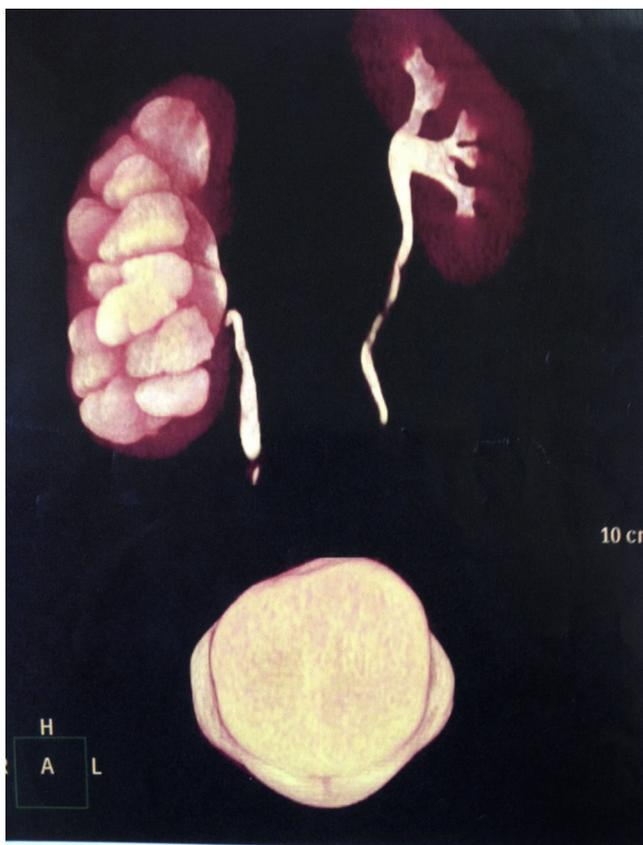

Figura 1 Urografía-TAC.

Correo electrónico: [jacajigas@hotmail.com](mailto:jacajigas@hotmail.com)

<http://dx.doi.org/10.1016/j.uroco.2015.09.001>

0120-789X/© 2015 Publicado por Elsevier España, S.L.U. en nombre de Sociedad Colombiana de Urología.



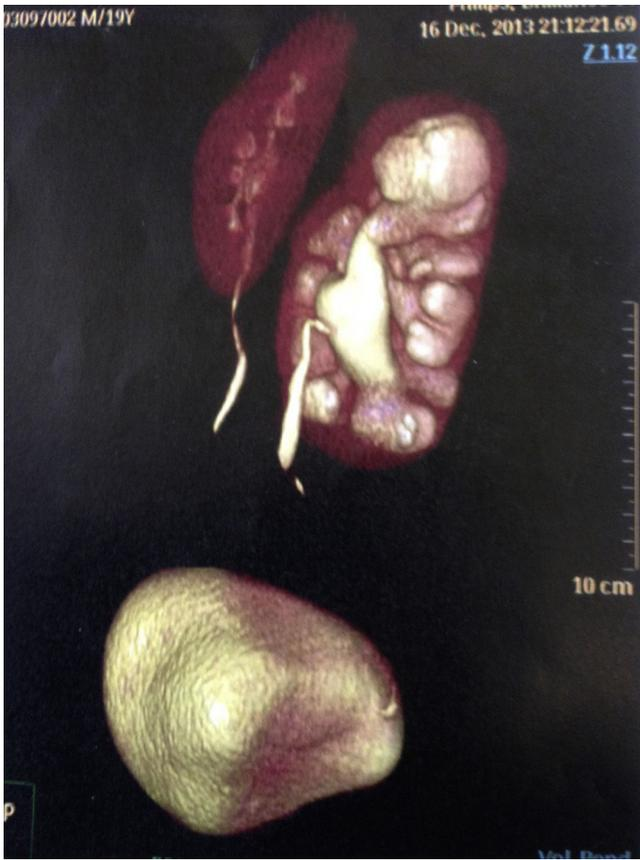

Figura 2 Urografía-TAC.

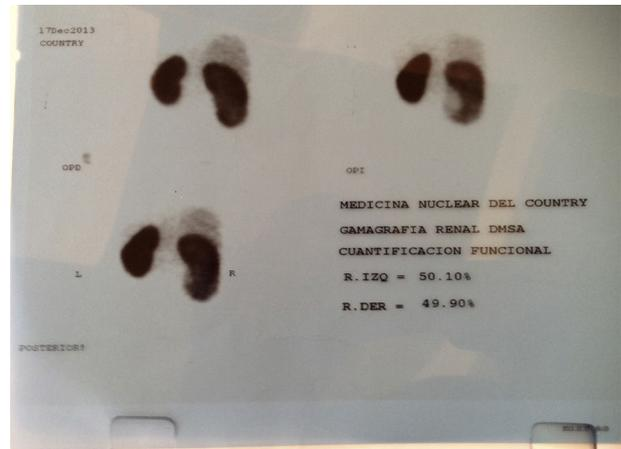

Figura 3 DMSA.