



## CUÁL ES SU MANEJO. CASO CLÍNICO

### Caso clínico 1. ¿Cuál sería su enfoque terapéutico?

### Clinical Case 1. What would be your therapeutic approach?



**Jaime Andrés Cajigas Plata**

*Especialista en Urología, Clínica de Marly, Bogotá, Colombia*

Paciente de 58 años con cuadro de 3 meses de dolor en hipocóndrio derecho, con hipertensión de difícil manejo, el TAC es reportado como quiste de Bosniak grado IV (figs. 1-3).



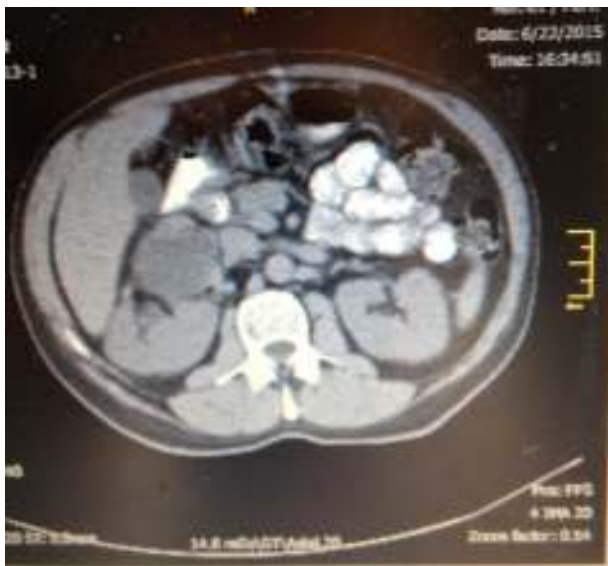

**Figura 1** Tomografía abdominal.



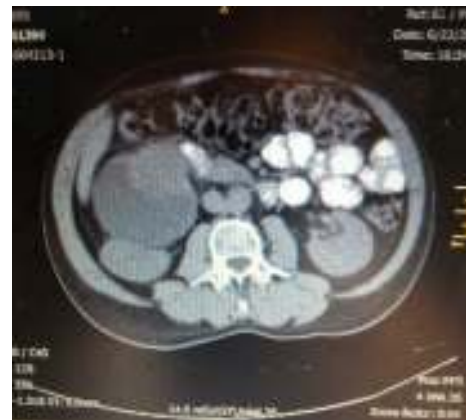

**Figura 2** Tomografía abdominal.



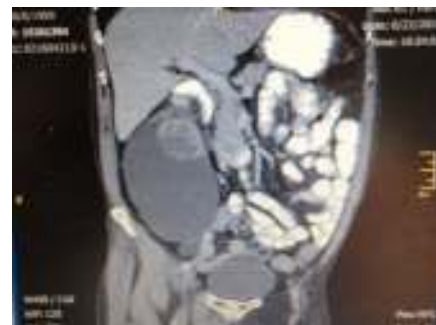

**Figura 3** Tomografía abdominal.

Correo electrónico: [jacajigas@hotmail.com](mailto:jacajigas@hotmail.com)

<http://dx.doi.org/10.1016/j.uroco.2016.01.001>

0120-789X/© 2016 Publicado por Elsevier España, S.L.U. en nombre de Sociedad Colombiana de Urología.