



## IMÁGENES CLÍNICAS EN OFTALMOLOGÍA

### Microhemangioma conjuntival

### Conjunctival microhemangioma

Sergio E. Hernández da Mota\*



Servicio de Retina, Clínica David, Unidad Oftalmológica, Morelia, Michoacán, México

Paciente masculino de 30 años de edad que acude por notar un «punto rojo» en ojo derecho. Por lo demás asintomático. No se refirieron antecedentes de importancia para el padecimiento actual. La agudeza visual fue de 20/20 OU. Se encontró lesión límbica en meridiano de las VIII aproximadamente. El resto de la exploración de segmento anterior y posterior OU resultó sin alteraciones (figs. 1 y 2).



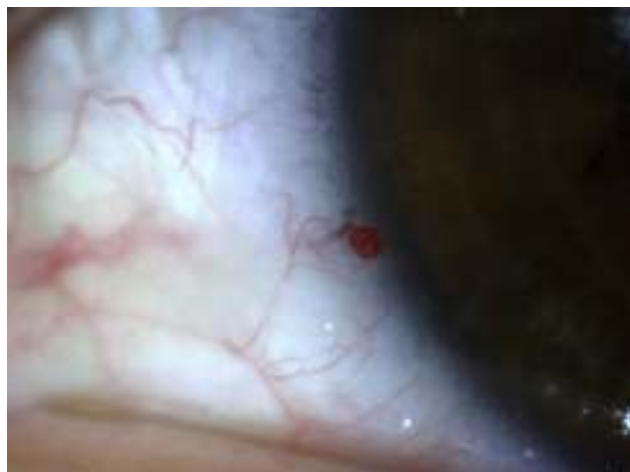

**Figura 1** Se aprecia lesión vascular conjuntival límbica en meridiano de las VIII, en forma de ovillo vascular, el resto de la conjuntiva no mostró otras lesiones, hiperemia y/o secreción.



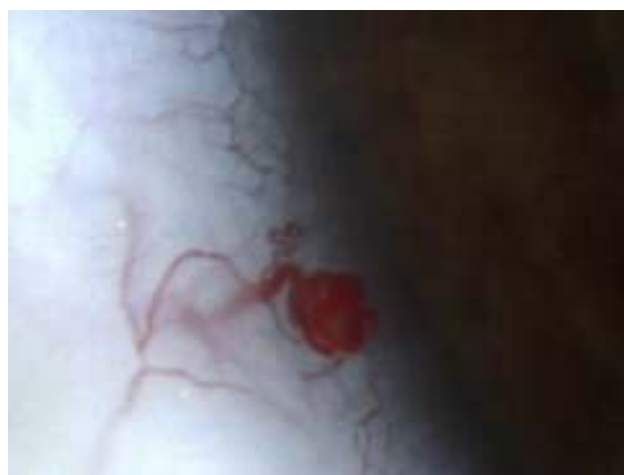

**Figura 2** Amplificación de la lesión.

### Responsabilidades éticas

**Protección de personas y animales.** El autor declara que para esta investigación no se han realizado experimentos en seres humanos ni en animales.

**Confidencialidad de los datos.** El autor declara que ha seguido los protocolos de su centro de trabajo sobre la publicación de datos de pacientes.

**Derecho a la privacidad y consentimiento informado.** El autor ha obtenido el consentimiento informado de los

\* Servicio de Retina, Clínica David, Unidad Oftalmológica, Blvd, García de León 598-2, Colonia Nueva Chapultepec, CP 58280, Morelia, Michoacán, México.

Correo electrónico: [tolodamota@yahoo.com.mx](mailto:tolodamota@yahoo.com.mx)

pacientes y/o sujetos referidos en el artículo. Este documento obra en poder del autor de correspondencia.

### **Financiamiento**

El autor no recibió patrocinio para llevar a cabo este artículo.

### **Conflicto de intereses**

El autor declara no tener ningún conflicto de intereses.