



## IMÁGENES

### Fecaloma gigante en mujer de 54 años como causa de vómitos y diarrea



### Faecaloma in a 54 year-old woman as a cause of vomiting and diarrhoea

Desirée Pérez Martínez\*, Paula Martínez García y Juan Valdés Bécares

Servicio de Medicina Interna, Hospital Universitario San Agustín, Avilés, Asturias, España

Mujer de 54 años, totalmente dependiente desde el 2000 tras hemorragia subaracnoidea por rotura de 2 aneurismas, y con antecedente de infecciones urinarias y respiratorias de repetición, y estreñimiento habitual. Acude a urgencias por presentar desde hace varios días vómitos y diarrea con intolerancia oral. No se acompañaba de dolor ni de ninguna otra clínica. A la palpación presenta ocupación en hemiabdomen inferior y disminución de ruidos.

La paciente ingresa en el servicio de medicina interna y se pauta dieta absoluta y sueroterapia con mejoría de los vómitos, y enemas de limpieza tras visualización de fecaloma gigante en radiografía simple de abdomen (fig. 1). Se realiza también estudio analítico completo que descarta otras causas de vómitos y estreñimiento, y urinocultivo que fue negativo. Una vez resuelto el fecaloma se reinicia dieta oral, sin complicaciones y desaparición de la clínica digestiva.

El fecaloma es una acumulación de heces en el recto o en el colon, que taponan el flujo normal del tracto intestinal, la localización más frecuente es en colon sigmoideo y recto<sup>1</sup>. Puede presentarse como episodio de dolor abdominal, vómitos por obstrucción e incluso diarrea por rebosamiento. También es preciso la realización de diagnóstico diferencial con masas en hipogastrio<sup>2</sup>. Las opciones de tratamiento son los enemas, laxantes, evacuación rectal para aliviar la impactación fecal, e incluso cirugía si los métodos conservadores fallan<sup>3</sup>.



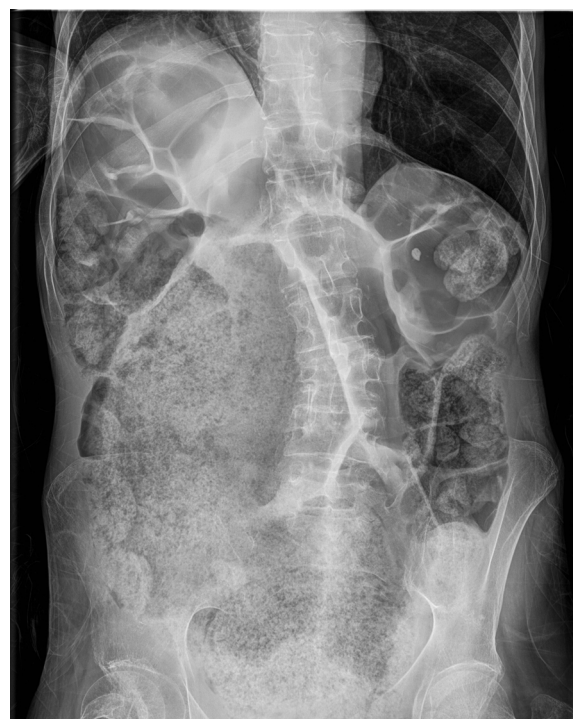

Figura 1 Fecaloma gigante.

\* Autor para correspondencia.

Correo electrónico: [desireepm@hotmail.com](mailto:desireepm@hotmail.com)  
(D. Pérez Martínez).

## Bibliografía

1. Rajagopal A, Martin J. Giant fecaloma with idiopathic sigmoid megacolon: Report of a case and review of the literature. *Dis Colon Rectum*. 2002;45:833-5.
2. Andrés O'Brien S. Fecaloma: importante complicación en adultos mayores con constipación crónica. *Rev Med Clin Condes*. 2012;23:111-2.
3. Aiyapapan SK, Ranga U, Samraj A, Rajan SC, Veeraiyan S. A case of fecaloma. *Indian J Surg*. 2013;75:323-4.