



IMÁGENES

Sarcoma de Kaposi en paciente con arteritis de la temporal en tratamiento corticoideo

Kaposi's sarcoma in a steroid-treated temporal arteritis

Paula Martínez García*, Irene Maderuelo Riesco y Carlos Tarrazo Tarrazo

Servicio de Medicina Interna, Hospital Universitario San Agustín, Avilés, Asturias, España



Mujer de 87 años que consulta por edemas y placas violáceas en miembros inferiores (fig. 1) desde hacía 3 meses. Presentaba además linfedema (fig. 2). Recibía tratamiento con 30 mg diarios de prednisona para una arteritis de la temporal. Se realizó biopsia-punch cutánea siendo diagnóstica de infiltración por sarcoma de Kaposi (SK) en fase nodular. Las serologías para VIH y virus hepatotropos resultaron negativas. En el estudio de extensión realizado, incluyendo ecografía abdominal y radiografía de tórax, se descartó afectación visceral.

El SK es un tumor vascular maligno que se conoce fundamentalmente por aparecer como complicación del síndrome de inmunodeficiencia adquirida (SK epidémico), pero puede asociarse también a tratamientos inmunosupresores (SK iatrogénico), habiéndose descrito casos asociados al tratamiento con corticoides en arteritis de la temporal¹⁻³. No existe un consenso para el tratamiento óptimo de este tumor, variando desde la observación a un tratamiento tópico o sistémico dependiendo de varios factores⁴. Los corticoides podrían actuar como inductores o desencadenantes de la enfermedad¹, lo que explicaría que no siempre se resuelva al suspenderse dicho tratamiento.



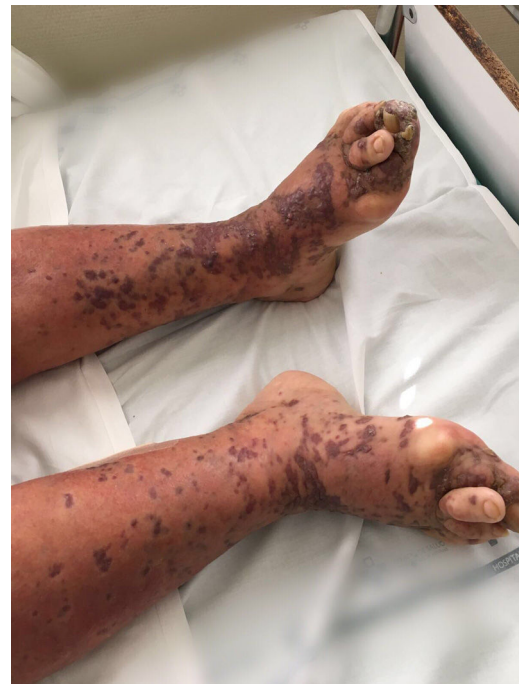

Figura 1 Edemas y placas violáceas en miembros inferiores, por infiltración neoplásica por sarcoma de Kaposi en fase nodular.

* Autor para correspondencia.

Correo electrónico: paula.martinez.garcia@hotmail.com
(P. Martínez García).



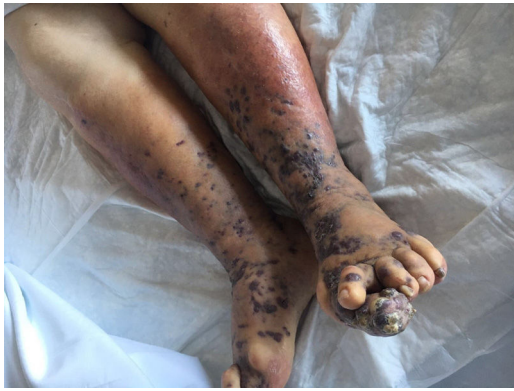

Figura 2 Linfedema secundario a infiltración por sarcoma de Kaposi.

Bibliografía

1. González-Sixto B, Conde A, Mayo E, Pardavila R, de la Torre C, Cruces M. Sarcoma de Kaposi asociado a corticoterapia sistémica. *Actas Dermosifiliogr.* 2007;98:553-5.
2. Bragado L, Ruiz Gutiérrez L, Cuende E, López González JL. Kaposi's sarcoma in a steroid-treated antisynthetase antibody syndrome patient. *Reumatol Clin.* 2013;9:243-5.
3. Boudhir H, Mael-Ainin M, Senouci K, Hassam B, Benzekri L. Kaposi's disease: An unusual side-effect of topical corticosteroids. *Ann Dermatol Venereol.* 2013;140:459-61.
4. González de Arriba A, Pérez-Gala S, Goiriz-Valdés R, Ríos-Buceta L, García-Díez A. Sarcoma de Kaposi clásico tratado con alitretinoína tópica. *Actas Dermosifiliogr.* 2007;98:50-3.