

## Imagen en Cardiología

# Necrosis caseosa del anillo mitral y muerte súbita

## Caseous necrosis of the mitral valve and sudden death

Mercè Subirana-Domènech\*, Marisa Ortega-Sánchez y Josep Castellà-García

Servicio de Patología Forense Zona Sur-Barcelona, Instituto de Medicina Legal de Cataluña, Servicio de Patología Forense, Barcelona, España



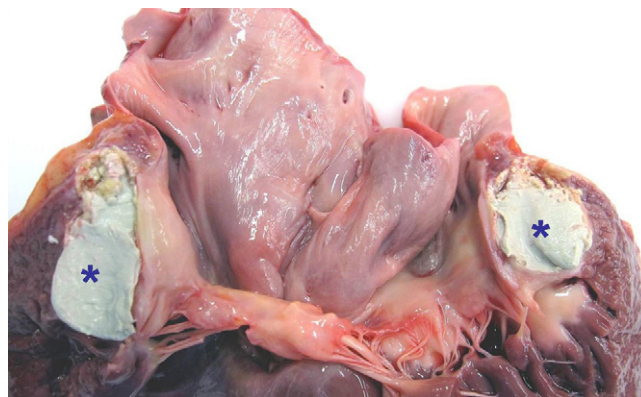

**Figura 1 – Masa subvalvular mitral seccionada (señalada con asterisco) con fina calcificación periférica y aspecto caseoso.**

Mujer de 85 años con antecedentes de arritmias no especificadas en su historial médico y portadora de marcapasos desde hacía 4 años. Siete meses antes de la defunción fue estudiada mediante un estudio ecográfico transtorácico en el que se diagnosticó insuficiencia mitral moderada, calcificación del anillo mitral y regurgitación mitral II. Presentó muerte súbita presenciada y se practicó autopsia, que evidenció una masa subvalvular mitral posterior, de 15 × 11 mm, con paredes calcificadas, ovalada, de coloración blanco-grisácea y consistencia gomosa (fig. 1) compatible con calcificación caseosa del anillo mitral o caseoma. El resto de hallazgos histopatológicos no fueron significativos y el estudio toxicológico fue negativo. No se recogieron síntomas que pudieran orientar el diagnóstico final. Con los datos ecográficos y autopsicos consideramos que esta necrosis caseosa mitral se estableció durante este lapso de 7 meses entre el estudio cardiológico ecográfico y la defunción.

\* Autor para correspondencia.