

Caso iconográfico

Caso Iconográfico número 9

Illustrative case study Number 9

Miriam Muñoz, Maria Angeles Rodriguez, Ana Muñoz* y Jorge Ruiz

Departamento de Obstetricia, Ginecología y Reproducción, Instituto Universitario Dexeus, Barcelona, España

Caso

Mujer de 31 años con antecedentes obstétricos 0.0.1.0. Gestación espontánea. Se realiza el primer control ecográfico a las 8,1 semanas. La ecografía a las 12 semanas resulta normal y con cribado de aneuploidías de riesgo bajo. En la ecografía a

las 20 semanas se observan genitales externos de morfología femenina. La ecografía a las 32,3 semanas muestra genitales externos ambiguos y peso fetal estimado de 1.565 g (p3). Se realizó una amniocentesis a las 33,1 semanas que demostró un cariotipo normal 46,XY. El microarray cGH resultó normal. La evolución se muestra en las figuras 1-4.



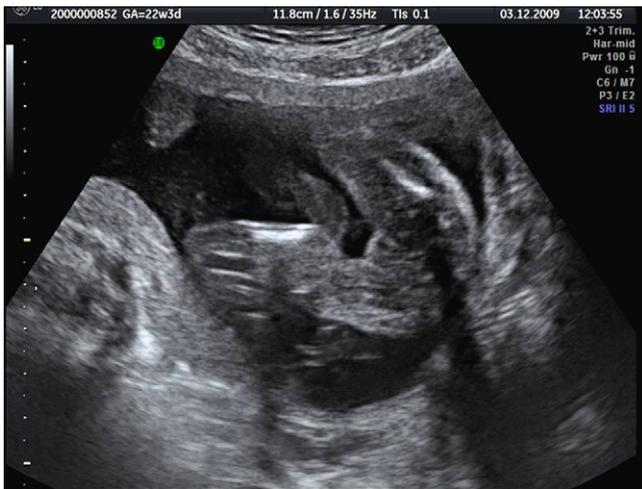

Figura 1



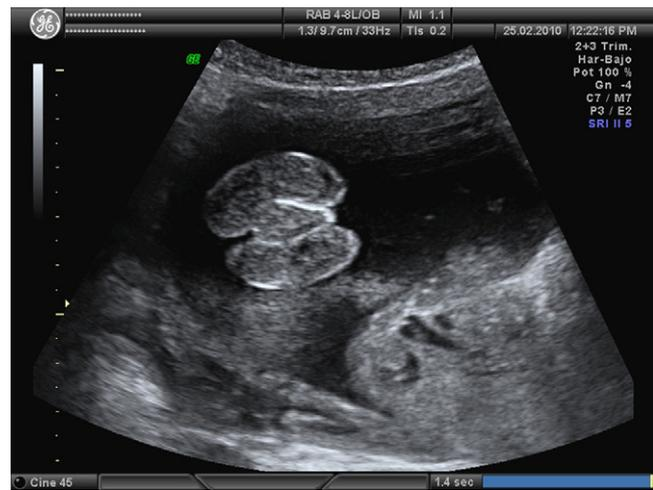

Figura 2

* Autor de correspondencia.

Correo electrónico: anamun@dexeus.com (A. Muñoz).



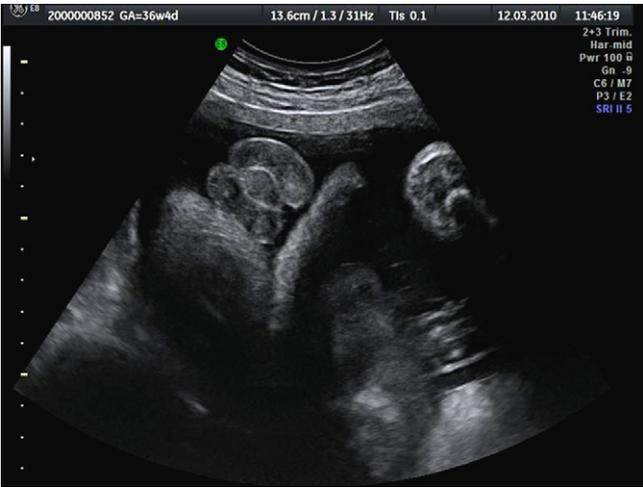

Figura 3

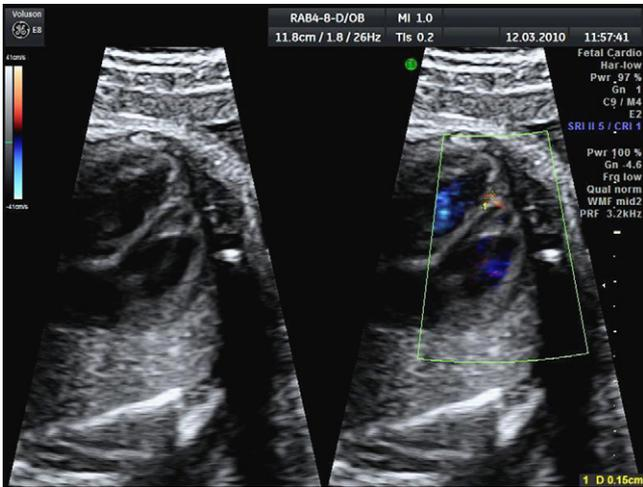

Figura 4