

Caso iconográfico

Caso iconográfico número 10

Illustrated case Number 10

Alberto Kizer^a, Ana Muñoz^{a,*}, Mar Bennasar^b y Josep M. Martínez^b

^a Departamento de Obstetricia, Ginecología y Reproducción, Instituto Universitario Dexeus, Barcelona, España

^b Servei de Medicina Maternofetal, ICGON, Hospital Clínic de Barcelona, Barcelona, España

Caso clínico

Paciente de 41 años. Antecedente de infertilidad: dos abortos y un embarazo ectópico. Ecografía de primer trimestre normal. Screening combinado realizado a las 11 semanas riesgo de 1/10 (fig. 1). Biopsia corial (12 semanas) resultado: 46, XY. Ecocardiografía practicada a las 16 semanas (figs. 2 y 3). El control ecográfico a las 20 semanas muestra los siguientes hallazgos (figs. 4 y 5).



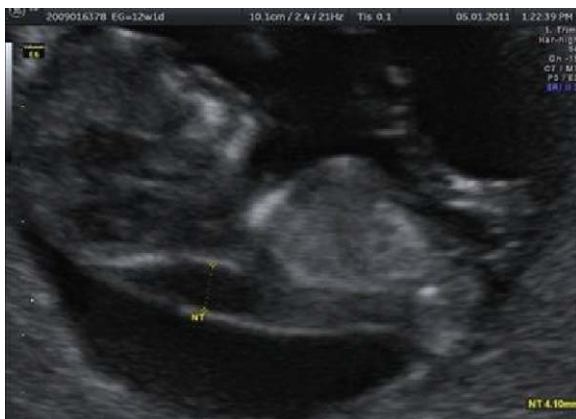

Figura 1



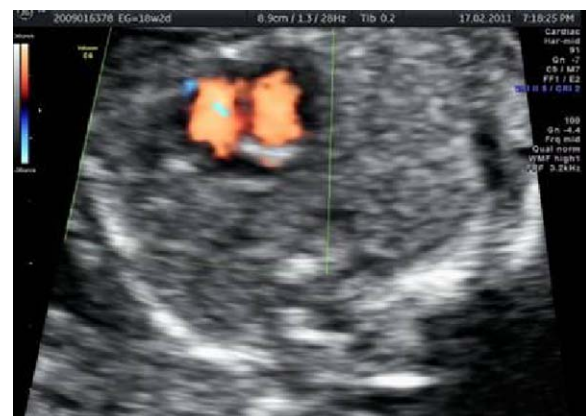

Figura 2



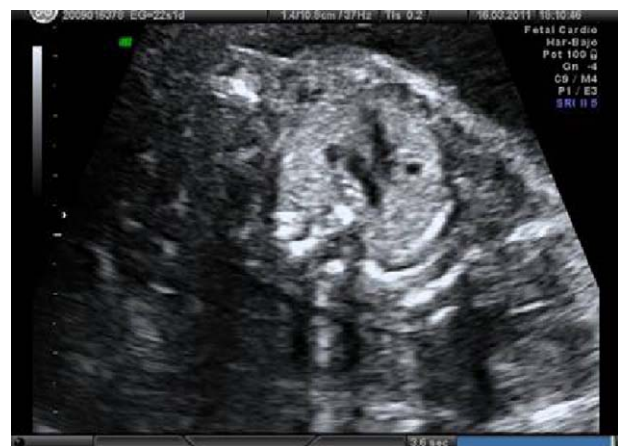

Figura 3

* Autor para correspondencia.

Correo electrónico: anamun@dexeus.com (A. Muñoz).



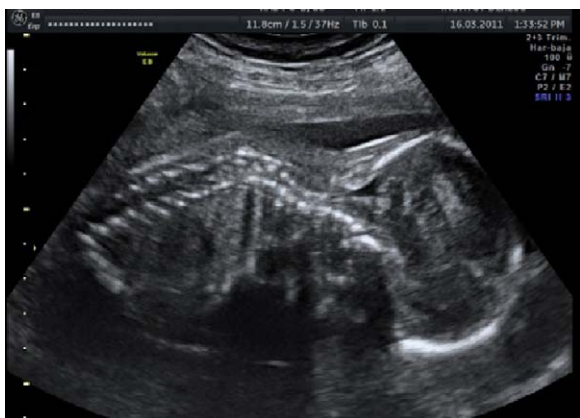

Figura 4



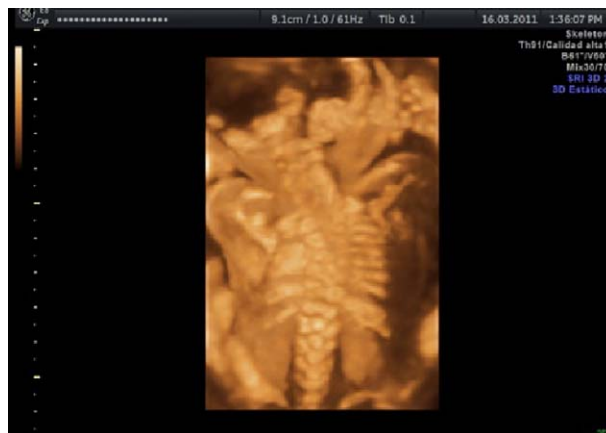

Figura 5