



Diagnóstico Prenatal

www.elsevier.es/diagnprenat



Caso iconográfico

¿Cuál es tu diagnóstico? Caso iconográfico número 11

What is your diagnosis? Illustrated case number 11

Sonia Rombaut y Ana Muñoz*

Departamento de Obstetricia, Ginecología y Reproducción, Instituto Universitario Dexeus, Barcelona, España

Paciente de 32 años. TPAL: 0-0-0-0. Antecedente de esterilidad de tres años de evolución por endometriosis ovárica. Queda gestante espontáneamente. Screening combinado de trisomía 21: 1/4854. En la ecografía de las 21 semanas muestra feto de sexo masculino, sin anomalías morfológicas. Posteriormente en la ecografía de las 33 semanas se observa una masa escrotal. Las figuras 1, 2 y 3 muestran la evolución ecográfica hasta la semana 36. La figura 4 muestra imágenes de la resonancia magnética. La figura 5 corresponde a una imagen de la exploración ecográfica mediante tomographic ultrasound imaging (TUI). Reconstrucción 3D de la masa escrotal, figura 6.



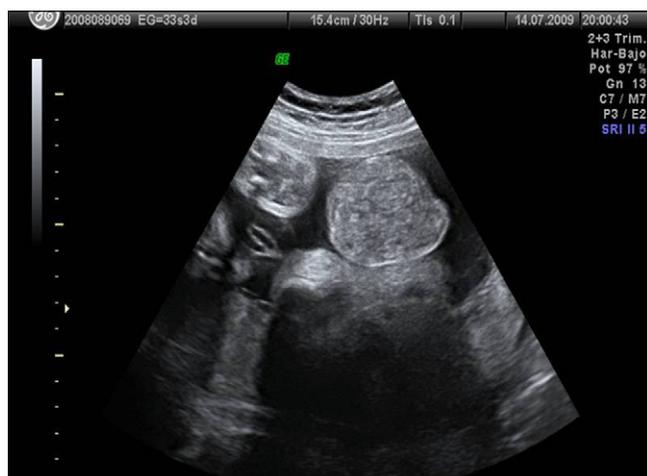

Figura 1



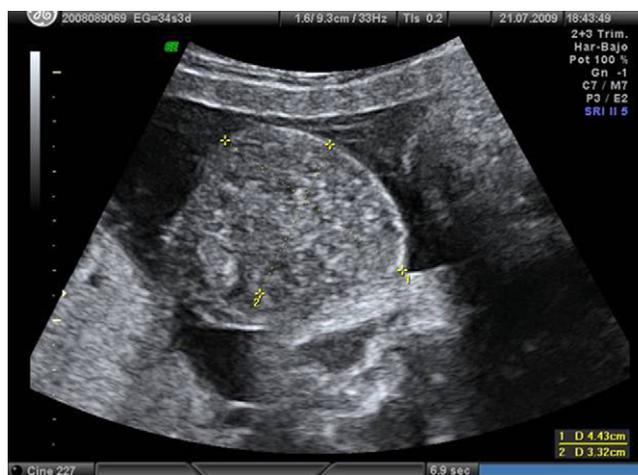

Figura 2



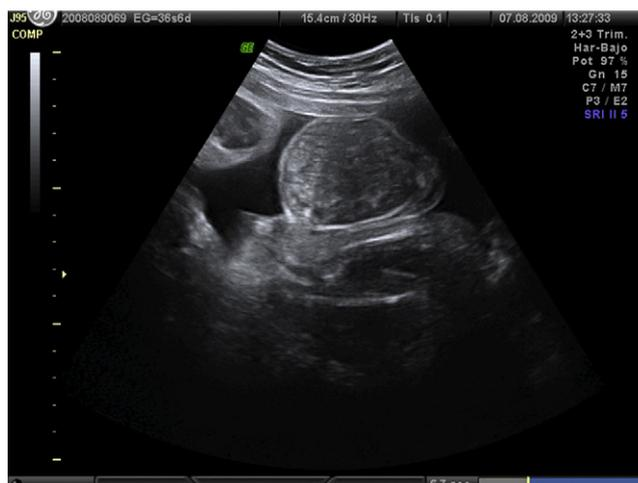

Figura 3

* Autor para correspondencia.

Correo electrónico: anamun@dexeus.com (A. Muñoz).

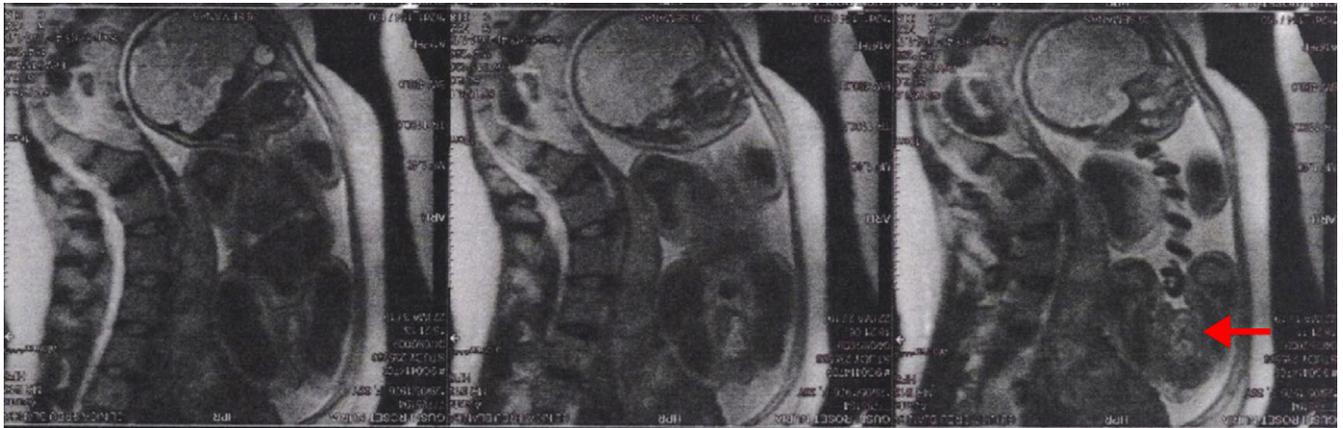

Figura 4

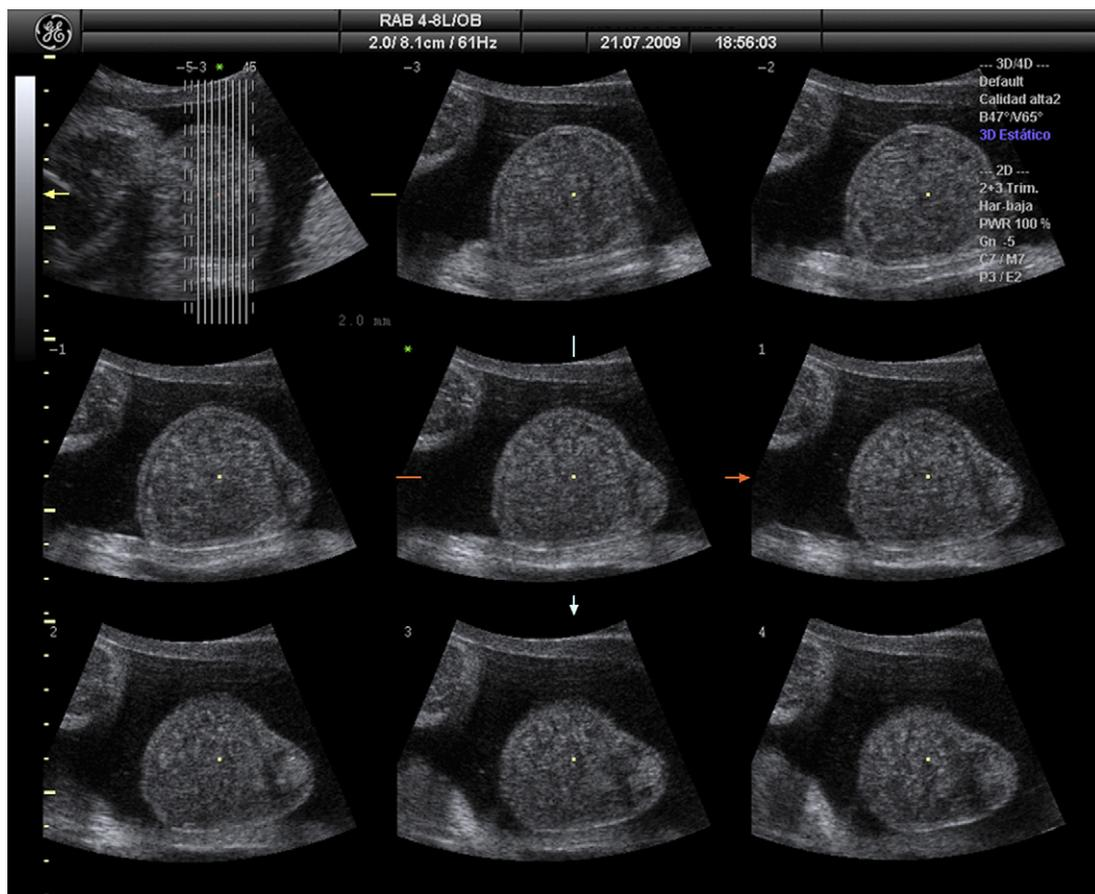

Figura 5

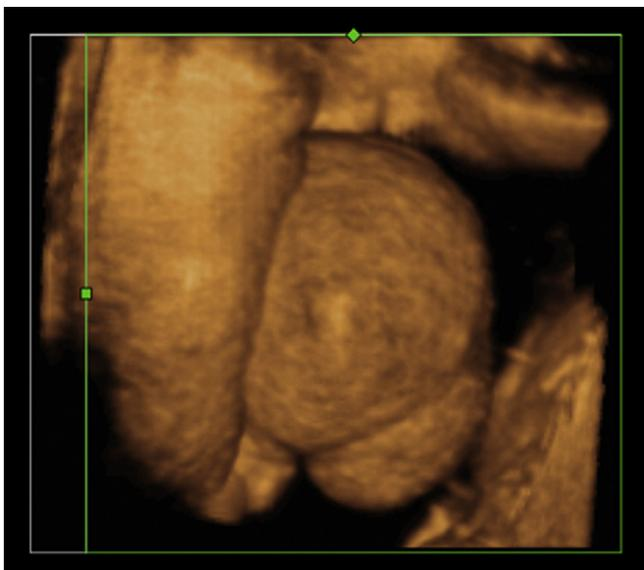

Figura 6

El autor/autores que sospechen el diagnóstico pueden enviar sus datos (nombre, hospital de procedencia, ciudad) al siguiente correo electrónico: anamun@dexeus.com

Los datos del primer autor que acierte el diagnóstico serán publicados en el siguiente número de la revista con la resolución del caso.